

Stevens-Johnson症候群

ルルアタック(OTC医薬品)



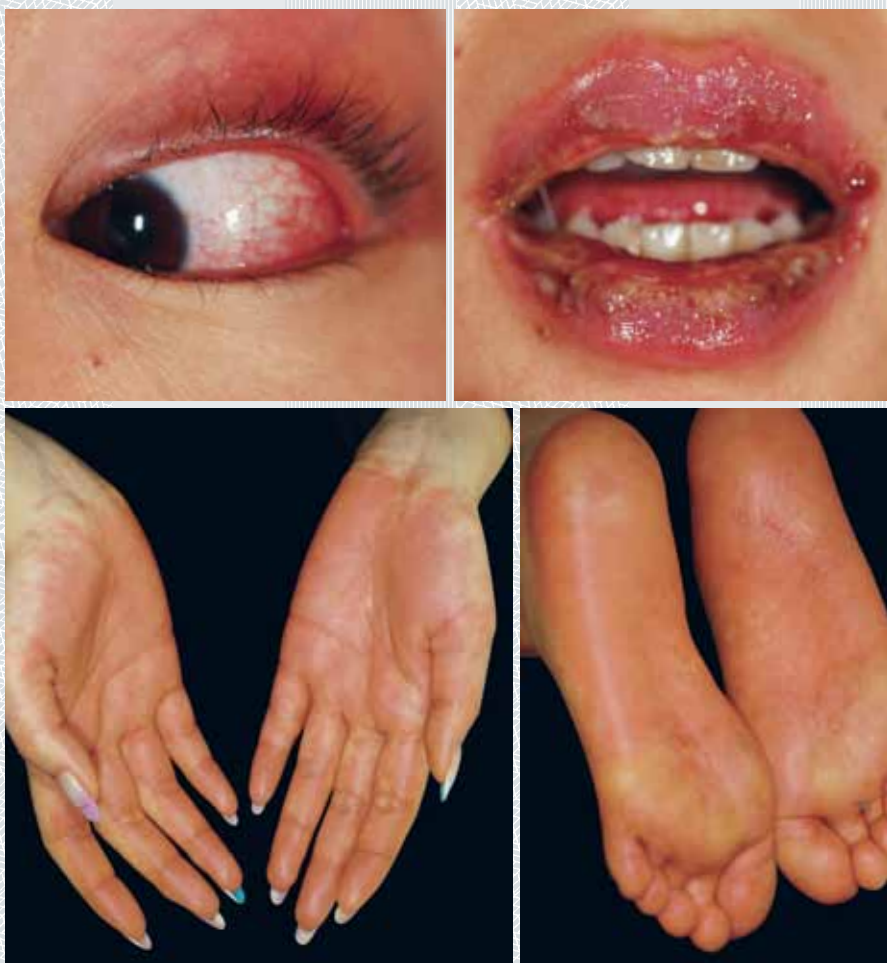

31歳，女．初診の数日前より発熱，咽頭痛があり市販薬を内服．その夜から手掌，足底に発赤が出現し，近医で加療されるも高熱が続いた．SJSを疑われ転院．眼球結膜に充血および口唇にびらん，

黄色痂痂を認めた(上)．手足，足底に局限して紅斑，水疱がみられた(下)．

(高田裕子ほか：皮膚病診療 36：167, 2014)