

多形紅斑型薬疹

ソラフェニブトシル酸塩



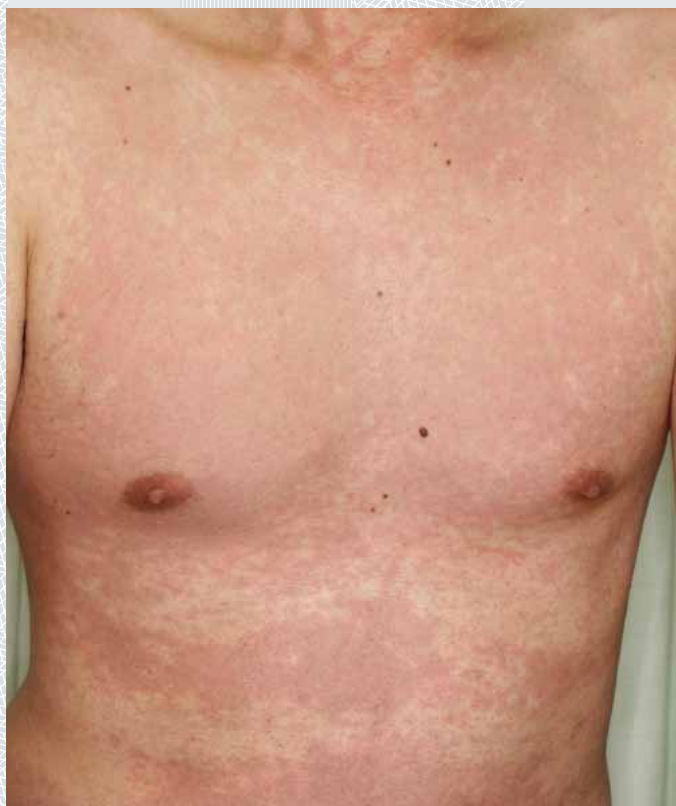

41歳，男．2009年1月，肉眼的血尿を自覚した．左腎癌および肺転移の診断にて同年3月に腹腔鏡下左腎摘除術を受けた．2010年4月よりソラフェニブトシル酸塩800 mg/日を開始．使用10日目より

全身に淡い紅斑がみられるようになり，次第に悪化．38～39℃の高熱も伴うようになる．受診時には体幹・四肢に地図状の紅斑を認めた．

(堀川達弥ほか：皮膚病診療 34：399, 2012)