

# 多形紅斑型薬疹

## ランソプラゾール



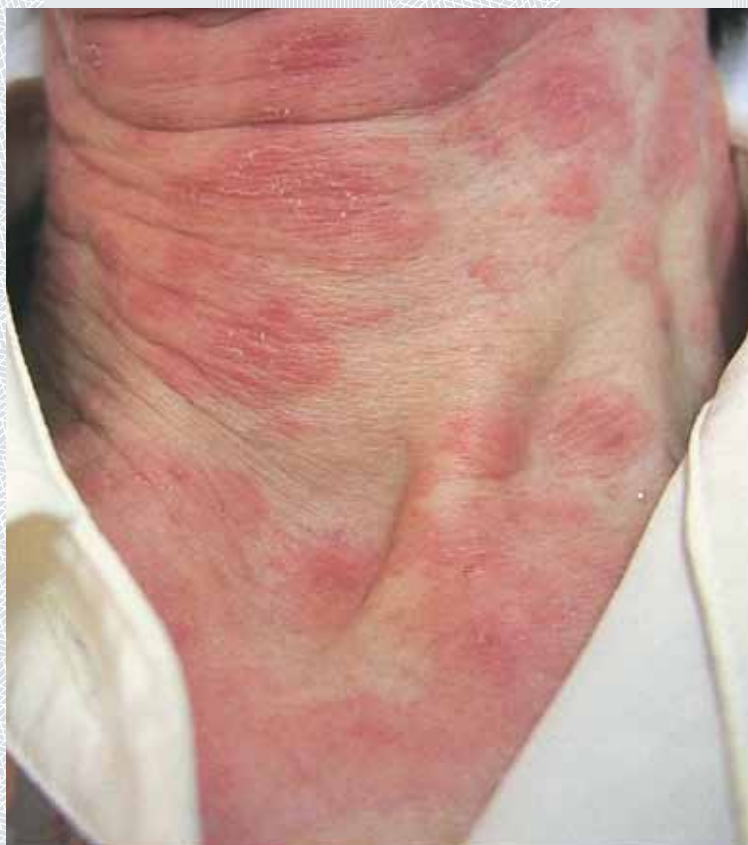

57歳，女．2003年1月22日から胃潰瘍のためランソプラゾール，レバミピドを処方されたところ，1月下旬から顔，頸部に掻痒を伴う紅斑が出現，内服

中止後も両上肢へ紅斑が拡大．顔面，頸部，両上肢に浮腫性紅斑を認める．

（池田佳弘：皮膚病診療 27：1153，2005）