

多形紅斑型薬疹

フェニトイン



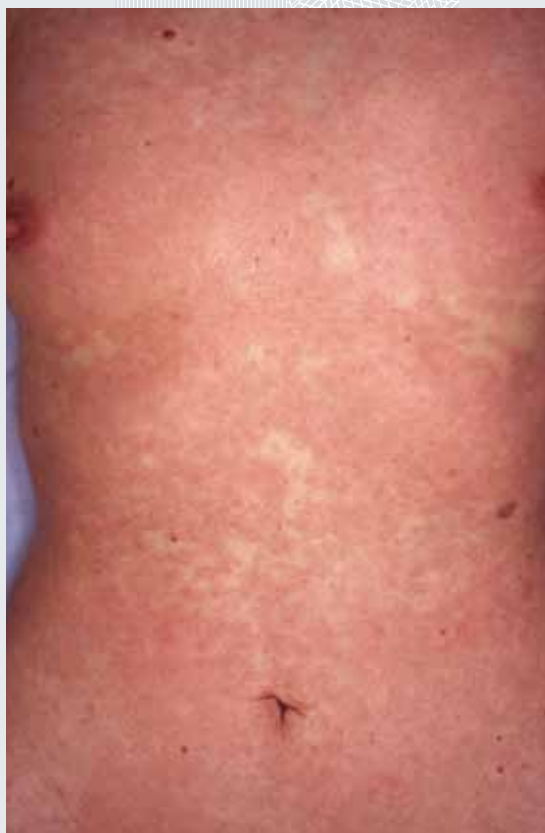

74歳，女．2009年7月，右肋間帯状疱疹罹患2日後に急性硬膜下血腫を発症しフェニトイン内服開始．13日目に全身に紅斑出現，23日目に38℃台の発熱．顔面にはびまん性に紅斑が認められ，軀幹・四肢

では大豆大までの浮腫性紅斑が多数融合していた．右前胸部に小豆大の癬痕が集簇し，頸部リンパ節は拇指頭大に腫脹していた．

(稲岡峰幸ほか：皮膚病診療 35：35, 2013)