

多形紅斑型薬疹

テラプレビル，リバビリン，PEG-IFN α -2bの3剤併用療法



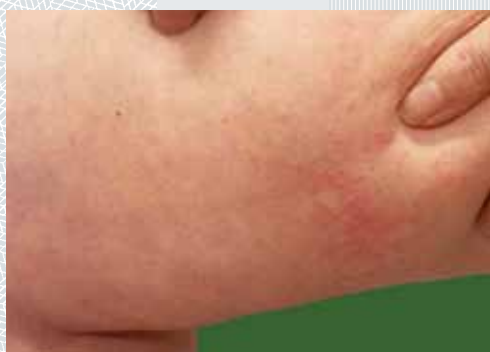

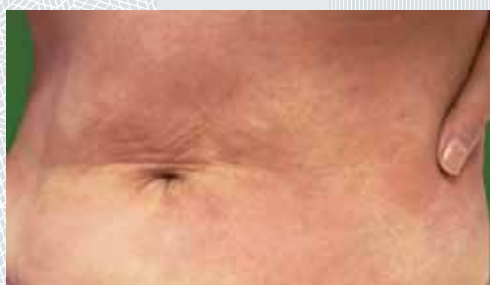

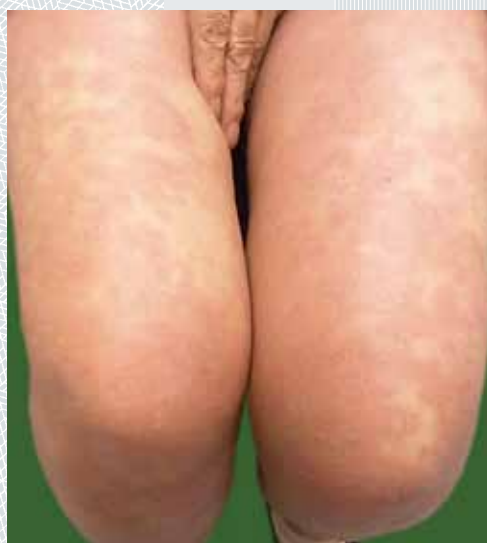

61歳，女．C型慢性肝炎に対し3剤併用療法開始．投与開始7日目に大腿部に軽度の瘙痒を伴う紅斑，丘疹がみられた(左上)，45日頃には体幹にまで浮

腫性紅斑が拡大(左下)，60日目には浮腫性紅斑が融合性に拡大した(右)．

(金久史尚ほか：皮膚病診療 37：247, 2015)