

多形紅斑型薬疹

セレコキシブ



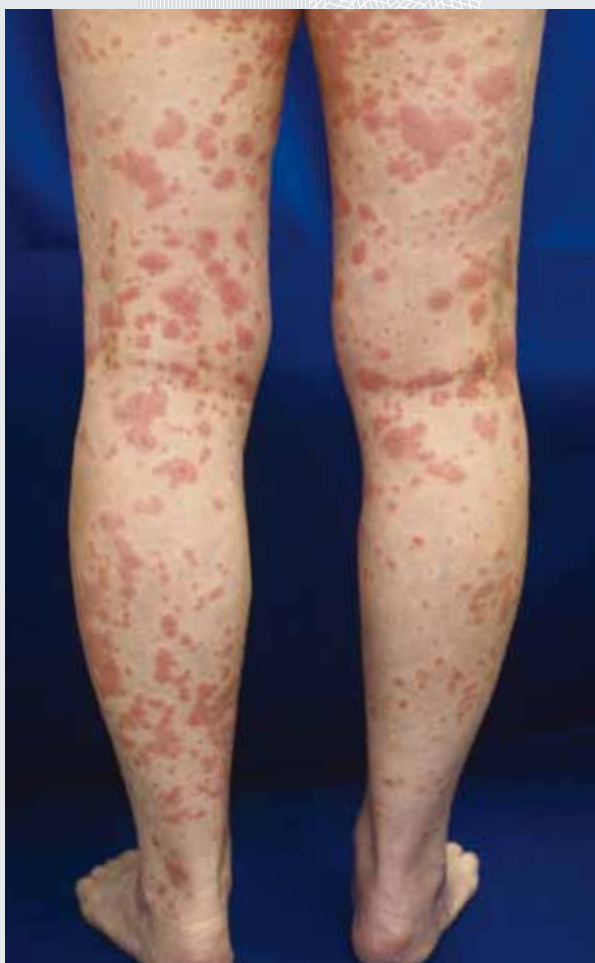

63歳，女．変形性膝関節症と診断されセレコキシブほかを内服．開始2日目に咽頭痛が出現し耳鼻科受診．耳鼻咽喉科処方薬終了2日後に膝関節痛が再度出現し，セレコキシブほかの内服後に胸部

に紅斑が出現し次第に全身に拡大．軽度浸潤を触れる滲出性の紅斑が多発，融合傾向を示す．一部の紅斑は中心部が暗赤色となりtarget状を呈す．
(高野裕子ほか：皮膚病診療 32：847, 2010)