

papuloerythroderma様の薬疹

イソニアジド(INH)



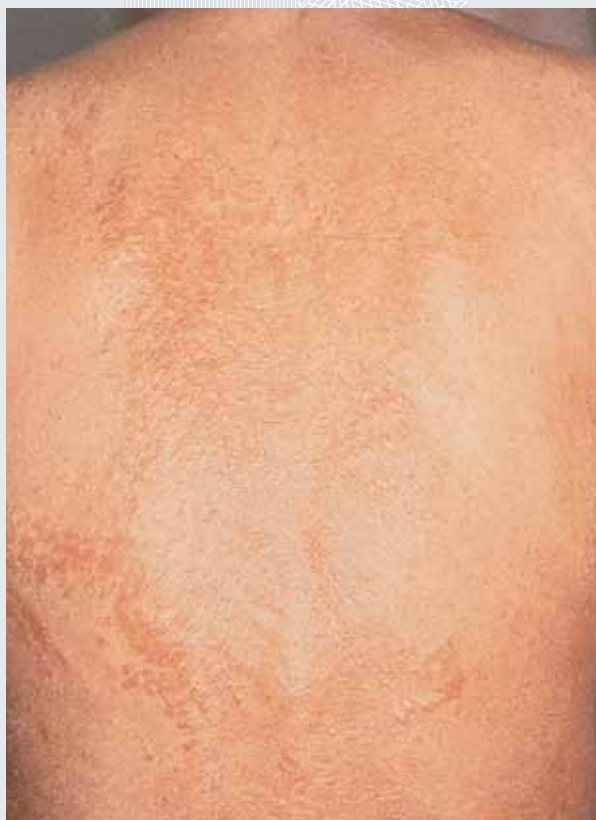

75歳, 男. 初診の約3カ月前より左結核性胸膜炎にて抗結核薬(イソニアジドほか)の投与開始. 投与1週間後より四肢, 頭部に痒みのある皮疹が出現. ステロイド外用や内服で効果なし. 頭皮, 両頬部,

頸部を含め全身に著明な潮紅を認め, 粟粒大の丘疹が多発集簇していた. 背部全体に浮腫性紅斑を伴う赤褐色丘疹が拡大.

(小鍛治知子ほか: 皮膚病診療 27: 1189, 2005)