

HIV感染症に発症した薬疹

ジクロフェナクナトリウム, ロキソプロフェンナトリウム水和物, アモキシシリン水和物



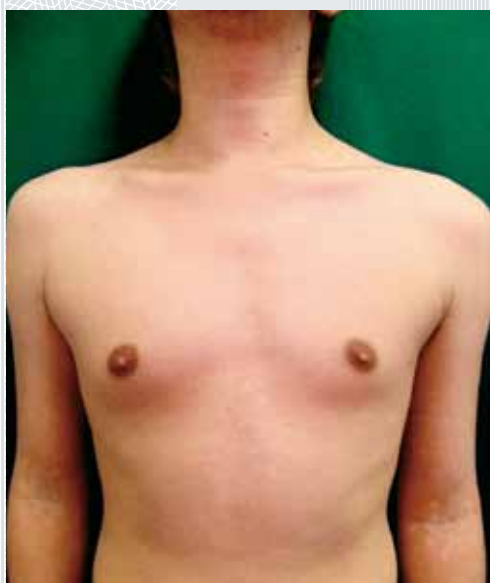

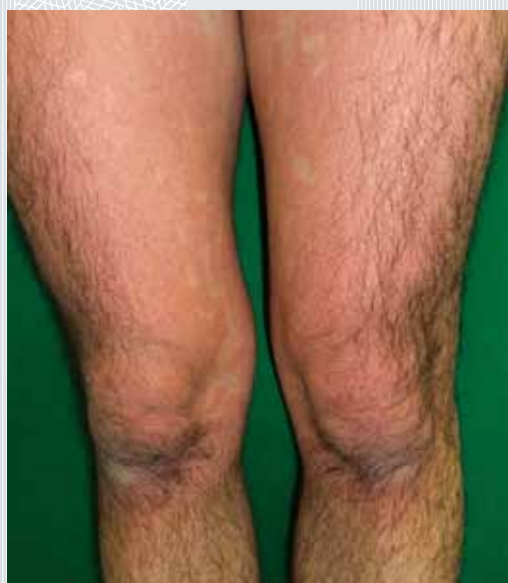

30歳, 男, バイセクシャル. 初診1カ月前, 歯科治療時にジクロフェナクナトリウム, アモキシシリン水和物を内服後, 紅斑を生じた. 初診1日前にロキソプロフェンナトリウム水和物とアモキシシリン

水和物内服4時間後より, 40.9℃の発熱と全身の瘙痒を伴う浮腫性紅斑が出現した. 四肢と体幹にびまん性に浮腫性紅斑を呈していた.

(鵜田真海ほか: 皮膚病診療 34: 1213, 2012)