

膿疱を伴う紅皮型薬疹

カルバマゼピン, メロキシカム



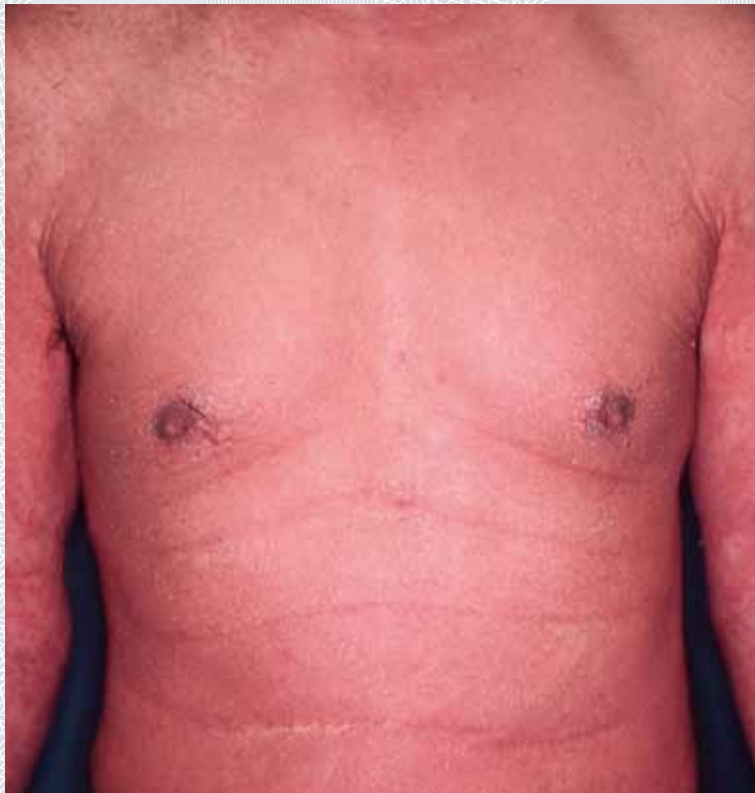

60歳, 男. 2006年2月中旬, 左下顎部痛で脳神経外科を受診し, 三叉神経痛の診断でカルバマゼピンを処方. 2週間後よりバクロフェン, メロキシカム, センノシドを追加処方. 2日後に全身に瘙痒を伴

う紅斑, 丘疹が出現し薬疹疑いで5日後より全薬剤中止. 顔面を含む全身に瘙痒を伴う丘疹, 紅斑を認め, ほぼ紅皮症状態であった.

(加藤 威ほか: 皮膚病診療 32: 851, 2010)