

多発性固定薬疹

ウコン



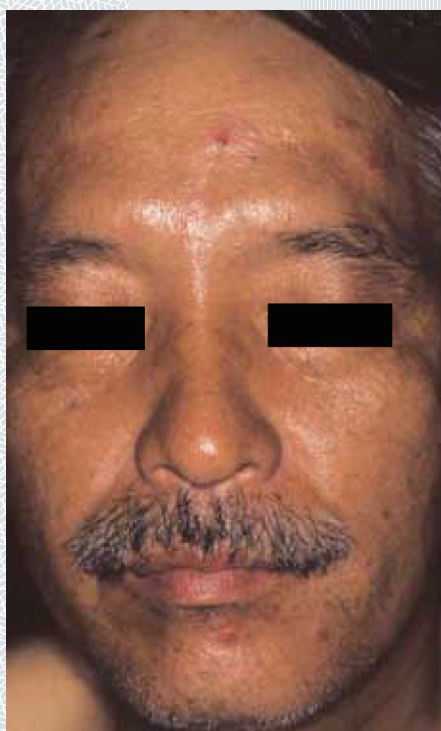

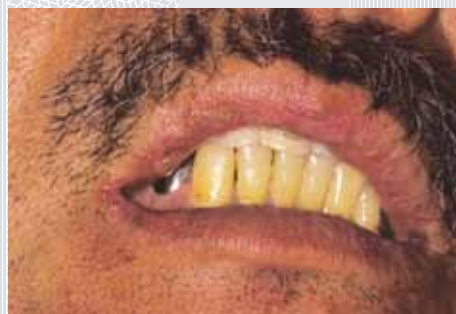

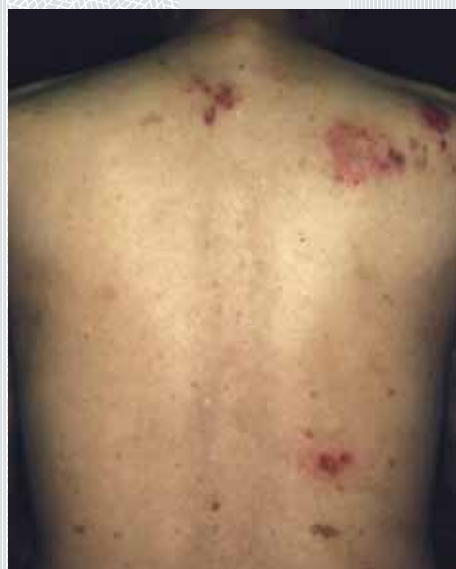

55歳，男．2003年3月より全身に痒痒のある紅斑，小水疱，びらんが出現と消褪を繰り返す．7月に近医受診も軽快せず．顔面のびらんを伴う暗赤色浸潤性紅斑が散在(左)．上口唇粘膜やや右側の浸潤

性紅斑(右上)．紅斑，びらん，弛緩性水疱，色素沈着が背部に混在(右下)．問診で4年前よりほぼ連日ウコン製剤内服が判明．

(西尾大介ほか：皮膚病診療 27：1149, 2005)