

多発性固定薬疹

イオパミドール



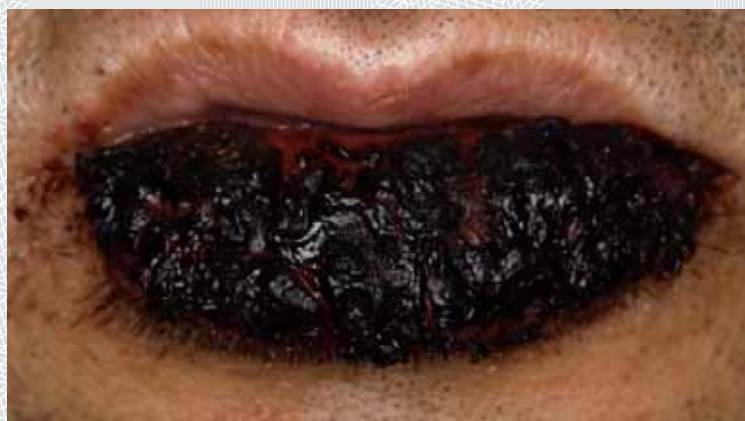

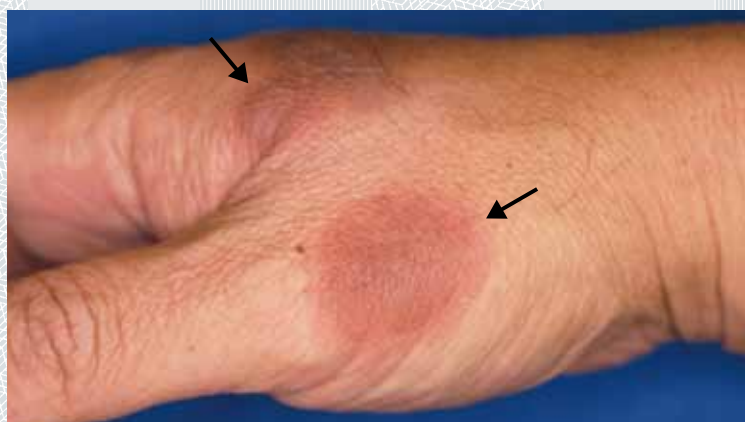

51歳，男．高血圧，糖尿病，慢性腎不全（維持透析中），狭心症（ステント留置後），急性膵炎．4年間に計10回の心臓カテーテル検査（CAG）・治療．11回目のCAG施行約4時間後に下口唇のピリピリ感

と痒痒，右手背に紅斑が出現．下口唇の潰瘍に厚い黒色痂皮が固着（上）．投与テスト24時間後にCAG後と同部位に暗赤色紅斑が出現（下）．
（井上梨紗子ほか：皮膚病診療 32：867，2010）