

non pigmenting fixed drug eruption

アセトアミノフェン



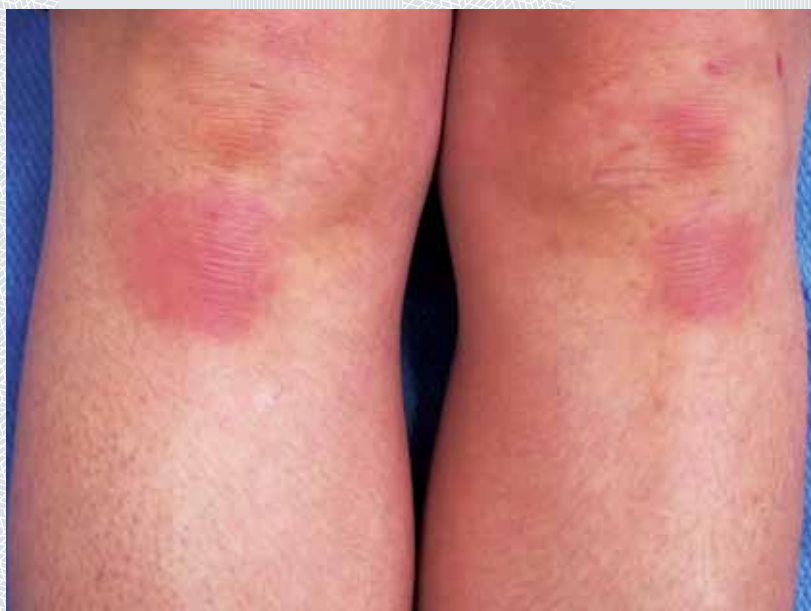

33歳，女．2004年秋に両膝に円形の紅色皮疹が出現し，加療なく1週間で消失．以後，不定期に同部位に同様の皮疹の出現と消褪を繰り返す．2005年9月末に同様の皮疹が出現したため受診．3日前に

市販感冒薬を内服．両側膝蓋部やや下方に拇指頭大～鶏卵大の類円形，辺縁明瞭な浮腫性紅斑を左右対称性に合計4個認める．

(中村 敬ほか：皮膚病診療 30：527, 2008)