

non pigmenting fixed drug eruption

アモキシシリン水和物



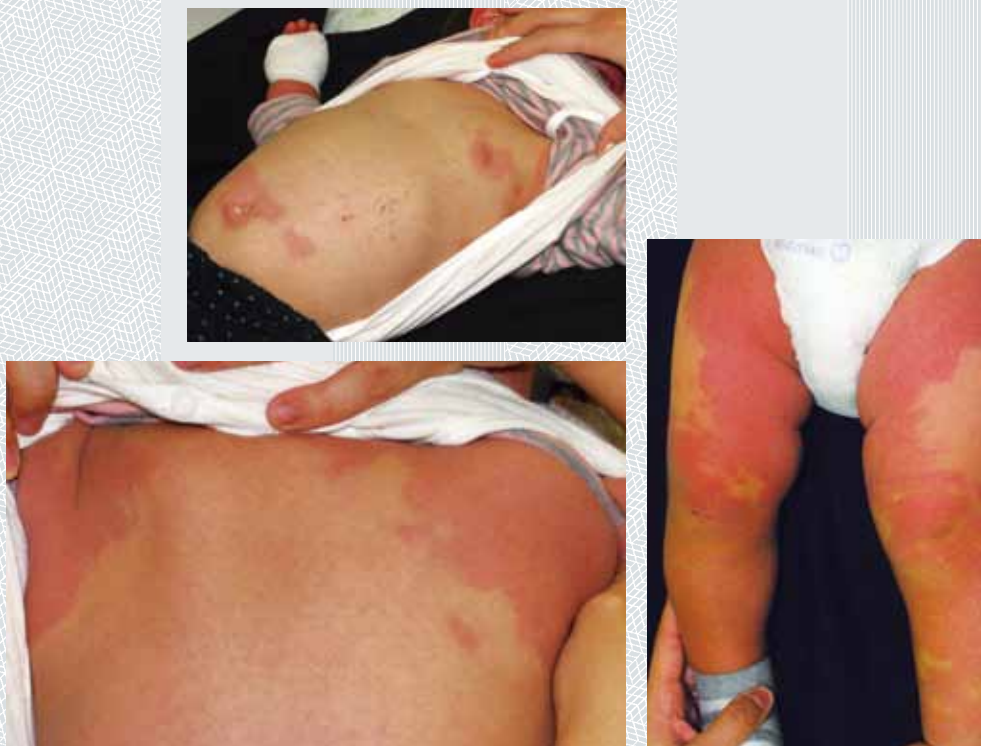

1歳2カ月，女．2007年7月，8月，10月に近医小児科を受診し経過観察中に皮疹が出現した既往あり．同年11月に同小児科にてアモキシシリン水和物ほかを処方され皮疹が出現．SSSS疑いで入院．顔面，

四肢近位部，肩甲部，腋窩，臍部に境界明瞭で不整形の浮腫性紅斑が多発．体幹，上腕(上)，背部肩甲部(中)，両下腿(下)．

(浦野聖子ほか：皮膚病診療 33：35，2011)