

固定薬疹

ミノサイクリン塩酸塩



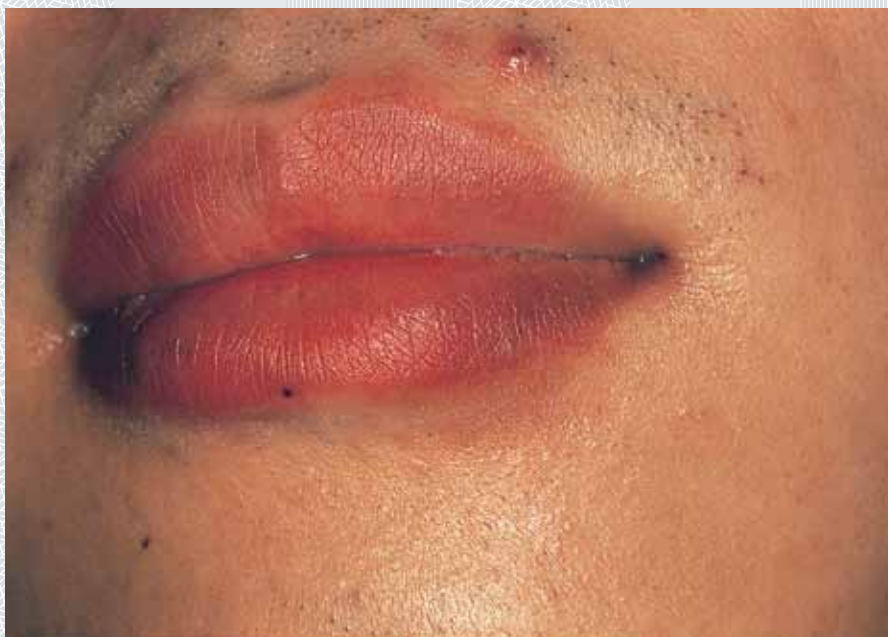

25歳，男．以前より尋常性座瘡あり．2年前よりミノサイクリン塩酸塩を処方されていた．半年前に口唇に瘙痒感を伴う紅斑出現，治療せず色素沈着を残し軽快．左上下口唇部に境界明瞭な浮腫性紅

斑を認める．辺縁の滲出傾向はやや強く，中央部はやや淡褐色調の色素沈着を呈する．臀部にも色素沈着を伴う紅斑がみられる．

(野口俊彦ほか：皮膚病診療 28：171, 2006)