

固定薬疹

アセチルサリチル酸(ノーシン)



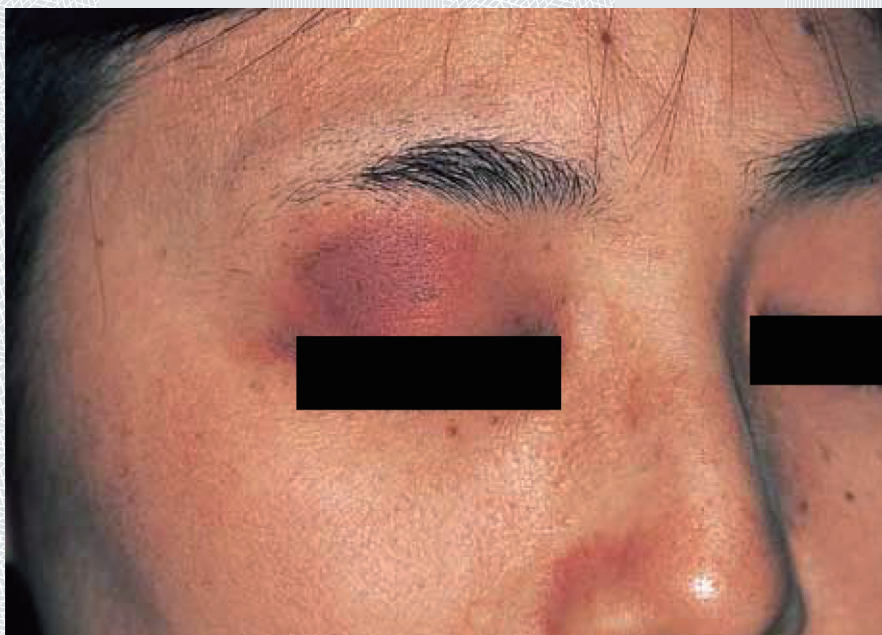

38歳，女．初診1年前から右上眼瞼に掻痒感出現も市販薬の湿疹の軟膏で軽快．半年前より色調の変化．以前より生理時に市販薬の鎮痛剤を内服．受診前にも内服し掻痒感が出現．右上眼瞼に拇指頭

大の境界明瞭な暗赤色紅斑を認める．辺縁環状に紅斑が強く，中央部は黒褐色の色素沈着を呈している．他の部位に発疹を認めない．

(野口俊彦ほか：皮膚病診療 28：171, 2006)