

固定薬疹

PL顆粒中のメチレンジサリチル酸プロメタジン



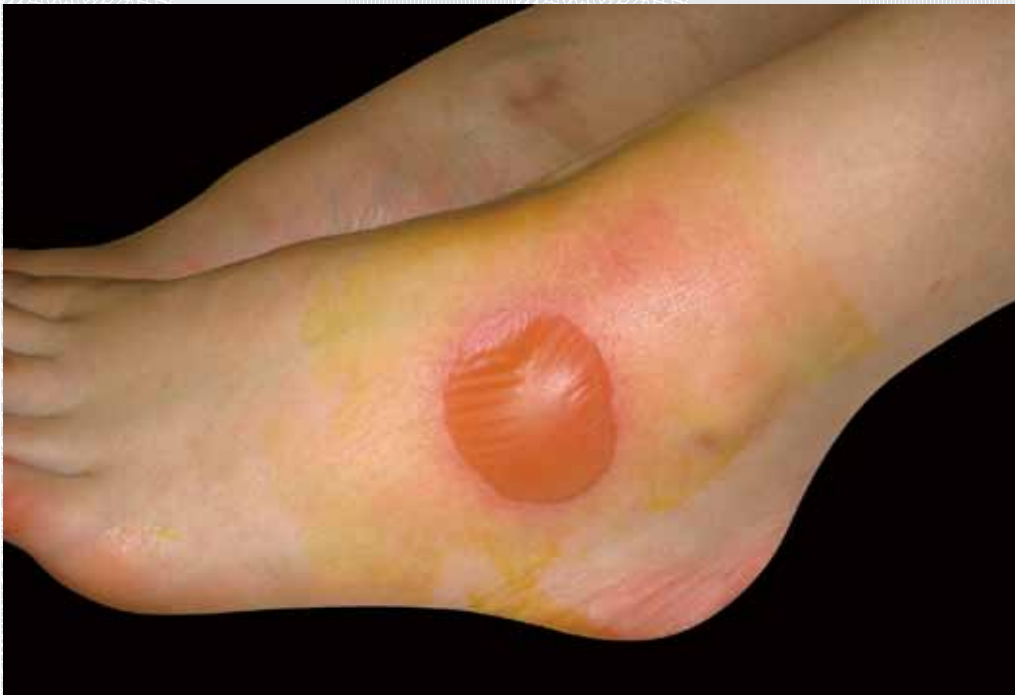

30歳，女．数年前から四肢に自覚症状のない淡い褐色斑があった．初診の3日前に微熱と咽頭痛のため家にあったPL顆粒とレボフロキサシンを内服．翌朝に四肢の褐色斑に一致して痛みを伴う紅

斑，次いで足関節部に水疱が出現．左足関節部には緊慢性水疱を伴った6～7 cm大の紅斑を認めた．左大腿後面に円形の紅斑を認めた．

(伊豆邦夫ほか：皮膚病診療 29：51, 2007)