

固定薬疹

ブシラミン



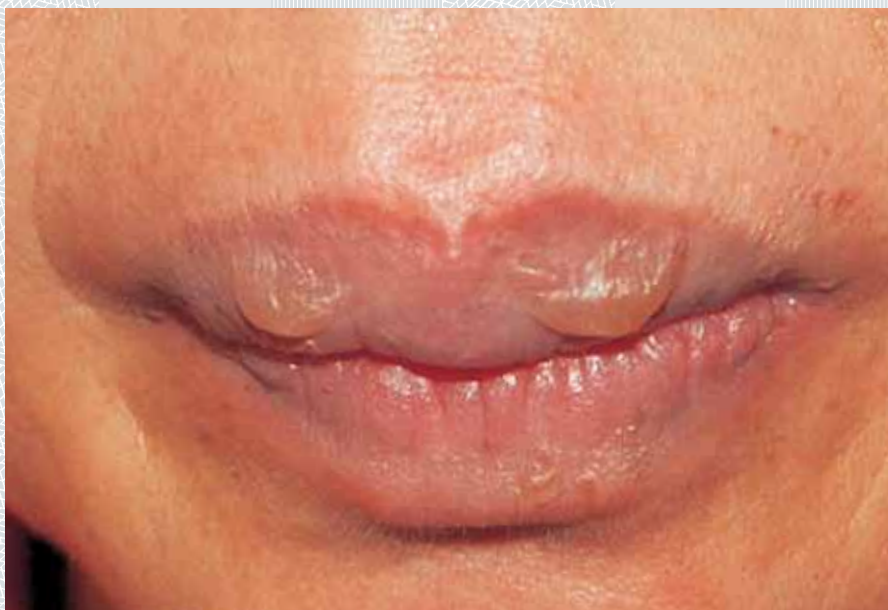

56歳，女．2004年5月13日より感冒様症状にPL顆粒・セラペプターゼを投与，5月18日より関節リウマチに対してブシラミンほか投与された．5月20日より口唇・眼周囲に紅斑・瘙痒・水疱が出

現した．手指にも同様に紅斑・腫脹が出現した．同様の皮疹はいままで出現したことはない．発熱等はなく，全身状態に問題はなかった．

(宮本はるみほか：皮膚病診療 27：1145, 2005)