

# アナフィラキシーショック

## エデト酸ナトリウム



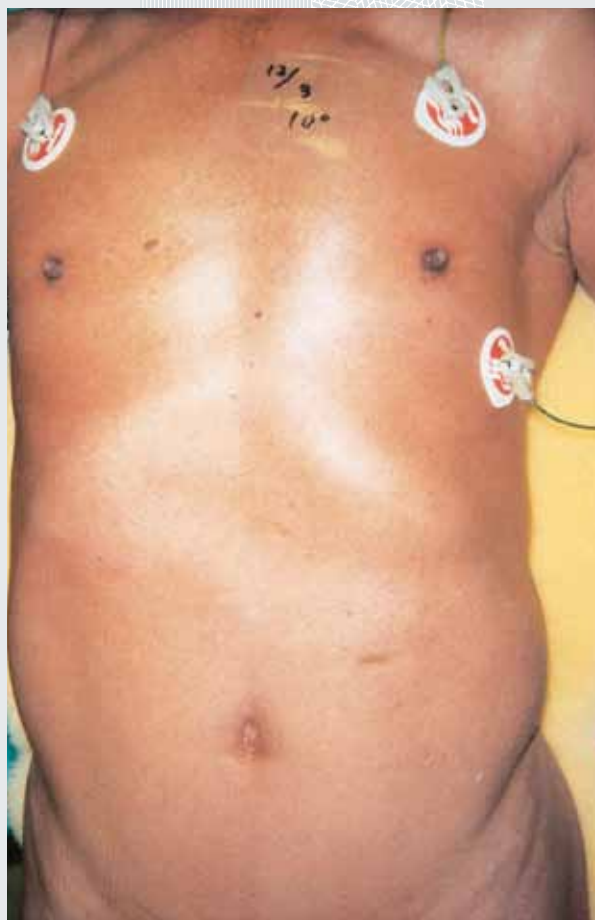

77歳，男．1998年，胃癌術．2001年に胃癌が再発．再手術のため麻酔導入剤プロポフォール注開始．13 ml入った時点で突然の咳き込み，ほぼ同時にフラッシュ様紅斑が全身に出現し，次いで血圧が

急激に低下した．手術は延期しプロポフォール注なしで行った．その経過中，特別なことはなかった．  
(齊木 実ほか：皮膚病診療 27：1173, 2005)