

特集

自己免疫性胃炎 2026

Planner：河合 隆，Co-Planner：平澤俊明・布袋屋 修・河内 洋，Coordinator：赤松泰次，病理 Planner：河内 洋・藤島史喜

序説 自己免疫性胃炎	赤松 泰次	788
------------	-------	-----

【総論】

・ 自己免疫性胃炎の疾患概念と診断基準	布袋屋 修	790
《Note》自己免疫性胃炎の診断に必要な自己抗体の知識	伊藤 公訓	796
《Note》自己免疫性胃炎の発生機序と病因	岸野真衣子	799
・ 自己免疫性胃炎の病理	河内 洋	802
・ 自己免疫性胃炎の自然史—長期観察からの検討を含めて—	泉川 孝一 ほか	819

【各論】

I. 自己免疫性胃炎の内視鏡診断および診療

・ 自己免疫性胃炎の内視鏡診断—特徴的所見および病期診断	丸山 保彦 ほか	828
《Note》AIG の内視鏡所見の特徴である固着粘液と web-like mucus（蜘蛛の巣様粘液）は何が違う？	金子 裕明 ほか	832
・ <i>Helicobacter pylori</i> 感染胃炎と自己免疫性胃炎との鑑別点とは？	鎌田 智有 ほか	836
《Note》 <i>Helicobacter pylori</i> 胃炎に併存する 自己免疫性胃炎の内視鏡診断	小寺 徹 ほか	841
《Note》 <i>Helicobacter pylori</i> 除菌により 萎縮性胃炎は進行するのか？	伊原 隆史 ほか	844
・ 胃がん内視鏡検診における自己免疫性胃炎の取り扱い	青木 利佳 ほか	847
《Note》自己免疫性胃炎は胃 X 線造影検査で 診断できるか 	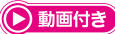 中島 滋美	852
《Column》自己免疫性胃炎の治療は可能か？	春間 賢	856

II. 自己免疫性胃炎に生じる合併疾患

・ 自己免疫性胃炎にみられる悪性貧血	隅田 ちひろ ほか	858
・ 自己免疫性胃炎にみられる過形成性ポリープ	福田 昌英 ほか	863
・ 自己免疫性胃炎に合併する早期胃癌	高須 綾香 ほか	869
《Note》自己免疫性胃炎に発生した胃底腺型腺癌	岩坪 太郎 ほか	875

- ・自己免疫性胃炎に生じる胃神経内分泌腫瘍..... 埴 悠 佑 ほか 879
- 《Topics》自己免疫性胃炎と口腔内細菌感染..... 岩 田 英 里 ほか 884
- 《Topics》自己免疫性胃炎の ESD 後に生じる
ポリープ様結節状癒痕 (PNS) に関して   動画付き..... 山 崎 健 路 ほか 888

■ バックナンバー 798

■ 次号予告 831

■ 投稿規定 893

■ 編集後記 894



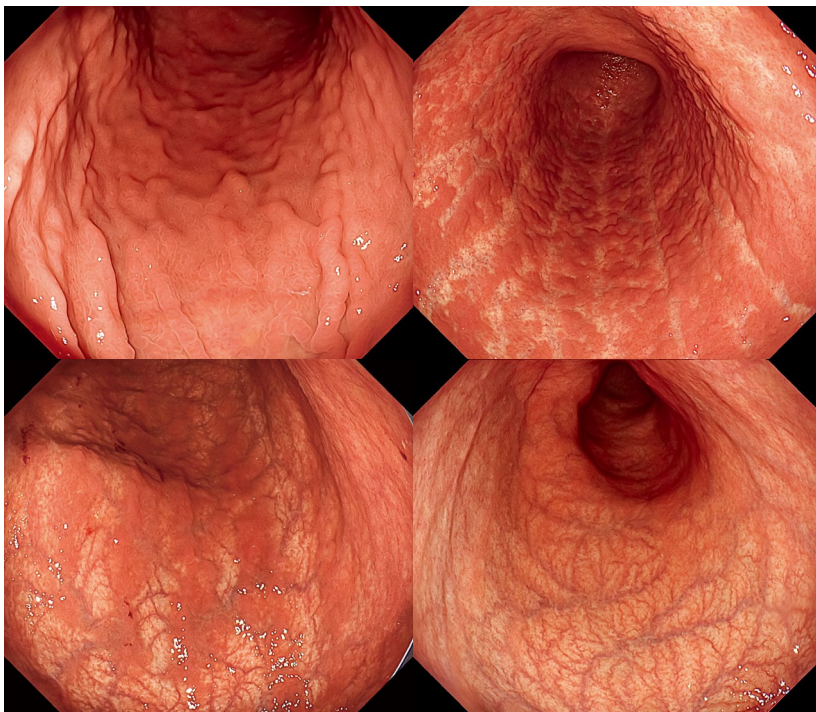

今月の表紙

a	b
c	d

a~d. 丸山保彦 828 頁

□ AD INDEX

オリンパスマーケティング(株)	EVIS X1 シリーズ (F690U)	表紙 4
富士フイルムメディカル(株)	CAD EYE	783
カイゲンファーマ(株)	リフタル K/リフテインニードル	892