

特集

徹底解説！ 食道胃接合部の内視鏡診断

Planner：栗林志行，Co-Planner：今枝博之・貝瀬 満，Coordinator：有馬美和子，病理 Planner：藤島史喜・下田将之

序説「息を吸ってください」……………星 原 芳 雄 558

【総論】

- 食道胃接合部の定義—本邦と欧米の違いを含めて……………栗 林 志 行 ほか 560
- Barrett 食道の定義とその取り扱い—本邦と欧米の違いを含めて……………平 野 佑 一 ほか 565
- 食道胃接合部の病理組織学的特徴……………向 所 賢 一 572
- 食道胃接合部病変の疫学……………眞 部 紀 明 ほか 579

【各論】

I. 食道胃接合部の内視鏡観察法

- 非鎮静下で食道胃接合部を
上手く観察するためのテクニックとは？ 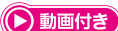 ……………北 村 陽 子 ほか 587
- 鎮静下で食道胃接合部を
上手く観察するためのテクニックとは？  ……………小 池 智 幸 ほか 590
- 経鼻内視鏡検査時の食道胃接合部観察の工夫 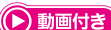 ……………川 田 研 郎 ほか 596

II. 非腫瘍性病変の内視鏡診断

- Barrett 食道の存在診断—EGJ はどのように同定するのか？……………三 浦 義 正 ほか 601

《Note》 Barrett 食道腺癌の発生率からみた

- Barrett 食道サーベイランス法とは？……………飯 島 克 則 ほか 605
- 食道裂孔ヘルニアの診断—内視鏡以外のモダリティを含めて……………川 見 典 之 ほか 609

《Note》 EPSIS による食道胃接合部逆流防止機構の

- 機能評価  ……………田 邊 万 葉 ほか 614
- 胃食道逆流症の内視鏡診断—Grade M は逆流性食道炎なのか？……………落 合 頼 業 ほか 617
- 食道運動障害の内視鏡による鑑別法 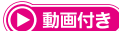 ……………福 谷 洋 樹 ほか 623

III. 腫瘍性病変の内視鏡診断

- 接合部領域に発生した腫瘍の病理
—Barrett 食道腺癌と噴門部胃癌の違いを含めて……………山 本 くらら 627
- 食道胃接合部領域の扁平上皮癌の診断
—他部位との違いはあるのか？……………有 馬 美 和 子 ほか 631
- SSBE に発生した Barrett 食道腺癌の拾い上げと精密診断……………飯 塚 敏 郎 ほか 639

《Note》 Barrett 食道腺癌と逆流性食道炎・Barrett 食道との

鑑別の手がかりとは？ 貝瀬 満 ほか 645

• LSBE に発生した Barrett 食道腺癌の拾い上げと

精密診断 (動画付き) 岩谷 勇吾 ほか 649

• *Helicobacter pylori* 感染の有無を考慮した

噴門部胃癌の内視鏡診断とは？ (動画付き) 小林 正明 ほか 654

《Note》 Barrett 食道腺癌の AI 診断 平澤 俊明 ほか 661

■ 次号予告 664

■ バックナンバー 664

■ 投稿規定 665

■ 編集後記 666



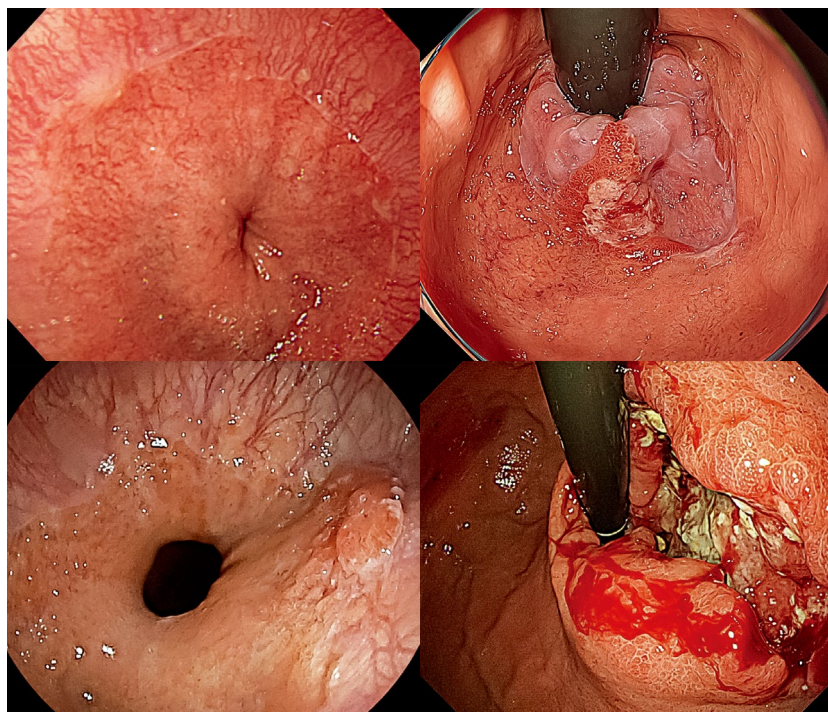

今月の表紙

a	b
c	d

- a. 小池智幸 591 頁
- b. 飯塚敏郎 640 頁
- c. 川田研郎 598 頁
- d. 眞部紀明 580 頁

□ AD INDEX

オリンパスマーケティング(株)	EVIS X1 シリーズ (F690U)	表紙 4
富士フイルムメディカル(株)	CAD EYE	549
興研(株)	鏡内侍 II G	550
カイゲンファーマ(株)	リフタル K/ リフティンニードル	551