

特集

なんじゃこりゃ？ part 3

序説	赤松泰次	350
----	------	-----

I. 咽頭・食道

・ 上咽頭の潰瘍様病変—がん？	藤田直孝	355
・ 咽頭のひよろ長い隆起 	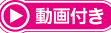 竹内弘久 ほか	357
・ 咽頭の巾着袋様の上皮下腫瘍 	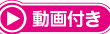 竹内弘久 ほか	359
・ 中咽頭で出会った隣りあうお山と唇 	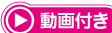 竹内弘久 ほか	361
・ 咽頭の隆起性病変	石澤麻耶 ほか	363
・ 片側扁桃の高度な粘膜下腫瘍様の腫大	有馬美和子 ほか	365
・ 胸部上部食道右壁の高度な外圧迫上の発赤	有馬美和子 ほか	367
・ 拡張した血管が集簇する平坦病変	中込 峻 ほか	369
・ 食道に白い隆起とその周りの黒いしみ	鳴海 絢 ほか	371
・ 食道に歯が!? 	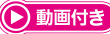 川田研郎 ほか	373
・ 頸部食道のもこもことした白い隆起	三浦竣助 ほか	375
・ 食道垂有茎性のポリープ	宮口和也 ほか	377
・ ESD 時にオーバーチューブが入らない？	大和 洸 ほか	379
・ 食道に巨木様の黒色粘膜下腫瘍？	落合頼業 ほか	381
・ らせん状の食道	栗林志行 ほか	383
・ 食道に多発する Brownish area	北沢尚子 ほか	385
・ 胸部上部食道左壁の外圧迫上の凝血塊	原田文人 ほか	387

II. 胃

・ 短期的な経過で出現した胃の潰瘍性病変	見本雄一郎 ほか	391
・ 検査中に認めた一過性胃褪色粘膜 	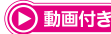 堀尾高任 ほか	393
・ 白色調の顆粒状扁平隆起	鍛治諒介 ほか	395
・ 内視鏡下生検で一向に診断がつかない巨大皺襞型胃炎	勝田景統 ほか	397
・ 粘液があふれ出す胃陥凹性病変	大澤賢人 ほか	399
・ 色づく潰瘍性病変に要注意	大塚 充 ほか	401
・ 萎縮のない胃前庭部のたこいぼびらん様病変	貝瀬 満 ほか	403
・ 前庭部が白い？潰瘍也多発している！	白井 遼 ほか	405
・ 胃のみみずばれ様のひだ	今枝博之 ほか	407
・ 多発する胃の潰瘍病変	竹本正人 ほか	409

・ 胃の巨大な潰瘍性病変	赤松 泰次 ほか	411
・ 胃に多発する隆起性病変	村松 孝洋 ほか	413
・ 胃・十二指腸に多発する隆起性病変	村松 孝洋 ほか	415
・ 前が見えない前庭部の巨大な隆起性病変	嶋田 奉広 ほか	417
・ <i>H. pylori</i> 陰性の鳥肌胃炎	北沢 尚子 ほか	419
・ 発赤調の隆起が散在	大島 啓一 ほか	421
・ 経時的变化を追えた診断困難であった胃の submucosal tumor (SMT) 	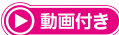 河村 玲央奈 ほか	423
・ 胃に白い粘膜が広がっている。なにこれ?	町田 花実 ほか	425
・ 早期胃癌胃切除後残胃に急速に出現した 4 cm の隆起?	樋口 和寿 ほか	427
・ クレータ様陥凹を伴う粘膜下腫瘍	小泉 英里子 ほか	429
・ <i>H. pylori</i> 陰性の胃に生じたポリープ	水口 康彦 ほか	431
・ 胃の白色病変	水口 康彦 ほか	433
・ 表層は腸上皮化生なのに隆起した病変	高橋 慶太郎 ほか	435
・ 除菌後に赤く盛り上がった病変が出現	高橋 慶太郎 ほか	437
・ 萎縮のない胃底腺領域に発生した隆起性病変	高橋 慶太郎 ほか	439
・ 幽門の近くにもう一つの穴	大森 順 ほか	441
・ 胃前庭部の粘膜下腫瘍様隆起	小泉 英里子 ほか	443
・ 発赤陥凹を伴う胃病変	福永 豊和 ほか	445

Ⅲ. 十二指腸・小腸

・ 短期間で形態が変化した小腸病変	三井 達也 ほか	449
・ 十二指腸のプツプツした小隆起集簇病変	小島 洋平 ほか	451
・ 十二指腸水平部に認めた出血性の病変	峯岸 洋介 ほか	453
・ 十二指腸潰瘍内に蝸 ^{とぐろ} 局を巻いた線状の物体	山田 紗李奈 ほか	455
・ 小腸全域で絨毛が萎縮している 	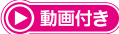 山口 智央 ほか	457
・ 十二指腸下行部にあるひだの引きつれ	中村 純 ほか	459
・ 十二指腸の粘液が付着した潰瘍	加藤 恒孝 ほか	461
・ 開口を伴うなだらかな隆起	貝瀬 満 ほか	463
・ 十二指腸水平部の大きな腫瘤	赤松 泰次 ほか	465
・ びらんを伴う乳頭腫大 	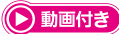 浅野 響子 ほか	467
・ 小腸を這う、謎の長大隆起	佐竹 裕暁 ほか	469
・ 繰り返す脾炎をもたらした十二指腸下行部の隆起性病変	尚原 弘和 ほか	471
・ 十二指腸腺腫…だよね?	光永 豊 ほか	473
・ 十二指腸の巨大ポリープ	嵐山 真 ほか	475

- 十二指腸の大きな有茎性病変.....古 要 優 樹 ほか 477
- 十二指腸有茎性の粘膜下腫瘍病変.....勝 海 愛 ほか 479

IV. 大腸

- 有形性ポリープの頂部が直腸吻合部に接合している！.....大 森 順 ほか 483
- 粘膜下腫瘍様の形態を呈した直腸病変.....奥 村 大 志 ほか 485
- 直腸の黒色腫瘍.....米 本 有 輝 ほか 487
- 肝彎曲部の表面平滑な平坦隆起性病変.....米 本 有 輝 ほか 489
- 肛門管の隆起性病変.....米 本 有 輝 ほか 491
- 直腸が真っ黒！.....野 口 祐 紀 ほか 493
- 盲腸にみられる汚い潰瘍.....中 村 裕 佳 ほか 495
- S 状結腸内腔へ突出した暗赤色調の隆起性病変.....森 瀬 貴 之 ほか 497
- 何が先進している？.....金 光 祐 果 理 ほか 499
- これって脱肛？.....小 田 実 ほか 501
- 血便で受診した 1 例.....樫 田 博 史 ほか 503
- 潰瘍性大腸炎に伴い急速に増大した病変.....樫 田 博 史 ほか 505
- 直腸 ESD 予定患者に認めた小潰瘍性病変.....樫 田 博 史 ほか 507
- ESD 治療を予定されていた平坦病変.....樫 田 博 史 ほか 509
- 白色付着物が目立つ腸炎の 1 例.....樫 田 博 史 ほか 511
- 複数の黄色性病変？.....松 木 仁 美 ほか 513
- 全大腸に多発する発赤調隆起病変.....水 谷 悟 ほか 515
- 痔瘻手術後瘢痕上の隆起性病変 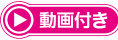 .....川 越 亮 承 ほか 517
- 治療目的で紹介された直腸平坦隆起病変.....裁 原 麻 希 ほか 519
- 発赤調の直腸平坦病変.....裁 原 麻 希 ほか 521
- 回腸、十二指腸に多発する潰瘍性病変.....福 澤 誠 克 523
- 直腸に多発するイボイボ粘膜.....松 本 め ぐ み ほか 525
- 潰瘍性大腸炎罹患範囲内のいびつな粘膜下腫瘍様隆起.....村 田 祥 磨 ほか 527
- 大腸に多発する隆起性病変.....溝 部 玲 衣 ほか 529
- 肛門部に多発する白色隆起.....久 保 雄 器 ほか 531
- V_N 型 pit pattern に類似した虫垂開口部の癌？.....尚 原 弘 和 ほか 533

V. 胆・脾

- 急速に出現した胆嚢病変.....渡 邊 隆 一 ほか 537
- 脾臓全体を占める多数の嚢胞性病変.....申 貴 広 ほか 539
- これって総胆管結石？ 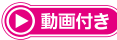 .....塩 谷 健 斗 ほか 541
- 総胆管結石？ 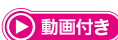 .....井 上 貴 斗 ほか 543

-
- 執筆者一覧 345
 - 次号予告・バックナンバー 546
 - 投稿規定 547
 - 編集後記 548
-



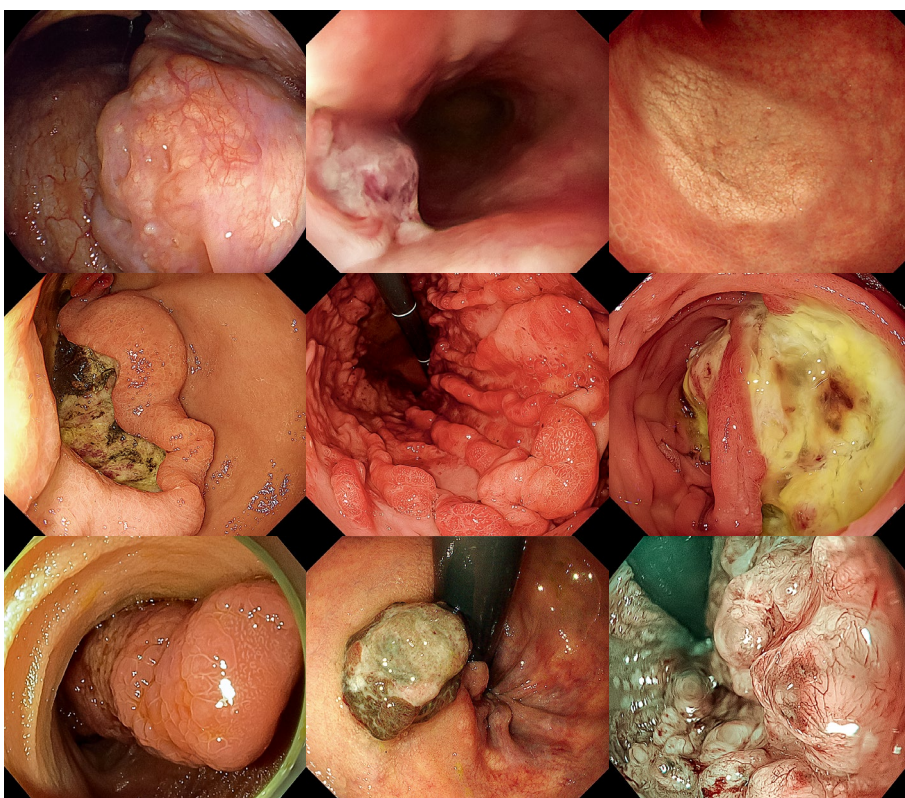

今月の表紙

a	b	c
d	e	f
g	h	i

- | | | | | | |
|----------|-------|---------|-------|----------|-------|
| a. 有馬美和子 | 365 頁 | b. 原田文人 | 387 頁 | c. 鍛冶諒介 | 395 頁 |
| d. 竹本正人 | 409 頁 | e. 大島啓一 | 421 頁 | f. 加藤恒孝 | 461 頁 |
| g. 佐竹裕暁 | 469 頁 | h. 米本有輝 | 487 頁 | i. 松本めぐみ | 525 頁 |

□ AD INDEX

オリンパスマーケティング(株)	EVIS X1 シリーズ (F690 U)	表紙 4
富士フイルムメディカル(株)	CAD EYE	337
カイゲンファーマ(株)	リフタル K/リフティンニードル	348