

特集

ピロリ未感染胃癌の診断と治療 Update

序説	赤松 泰次	652
----	-------	-----

【総論】

・ピロリ未感染胃癌の最近の動向	榊 信廣	655
・ピロリ未感染胃腫瘍の病理診断	関根 茂樹	663
・ピロリ未感染胃癌の内視鏡診断—拾い上げ診断・質的診断の基本—	吉村 理江 ほか	670
《Note》 検診でのピロリ未感染胃癌の頻度	小澤俊一郎 ほか	678

【各論】

I. 胃底腺型胃癌と胃底腺粘膜型胃癌

・胃底腺型胃癌（胃底腺型腺癌と胃底腺粘膜型腺癌）の診断	阿部 大樹 ほか	680
・胃底腺型胃癌と胃底腺粘膜型胃癌における治療	福田 舞 ほか	688

《Note》 胃底腺型胃癌のESD 後追加手術の適応は、

通常の早期胃癌と同じと考えてよいか？	八尾 隆史 ほか	693
--------------------	----------	-----

II. ラズベリー様腺窩上皮型腫瘍

・ラズベリー様腺窩上皮型胃腫瘍の内視鏡診断と治療	高橋 佑典 ほか	696
--------------------------	----------	-----

III. 扁平隆起型腺窩上皮型腫瘍

・扁平隆起型腺窩上皮型腫瘍の内視鏡診断	貝瀬 満 ほか	702
・扁平隆起型腺窩上皮型腫瘍に対する内視鏡治療のコツ	田中 晃輔 ほか	709

IV. 未分化型腺癌

・未分化型腺癌	平澤 欣吾 ほか	713
---------	----------	-----

《Column》 ピロリ未感染の sig は進行しないのか？	藤崎 順子 ほか	718
--------------------------------	----------	-----

V. 腸型（胃腸混合型）分化型腺癌

・腸型（胃腸混合型）分化型腺癌	依光 展和 ほか	722
-----------------	----------	-----

VI. ピロリ未感染胃に生じる食道胃接合部腺癌の特徴

・ピロリ未感染胃に認められる食道胃接合部領域の腺癌の内視鏡診断	吉村 大輔 ほか	729
---------------------------------	----------	-----

《Note》 食道胃接合部癌の病理

—噴門部胃癌と Barrett 食道腺癌について—	藤島 史喜 ほか	735
---------------------------	----------	-----

《Topics》プロトンポンプ阻害薬 (PPI) は

胃底腺ポリープを癌化させる?河合 隆 ほか 738

Ⅶ. ピロリ未感染進行癌

・ピロリ未感染進行胃癌の臨床病理学的特徴水江龍太郎 ほか 742

Ⅷ. 特殊なタイプのピロリ未感染胃癌

・自己免疫性胃炎に生じる胃癌小野 尚子 ほか 748

・APC 関連ポリポーシス (FAP, GAPPs) に発生する胃腫瘍嶋本有策 754

■ 次号予告・バックナンバー 762

■ 投稿規定 763

■ 編集後記 764



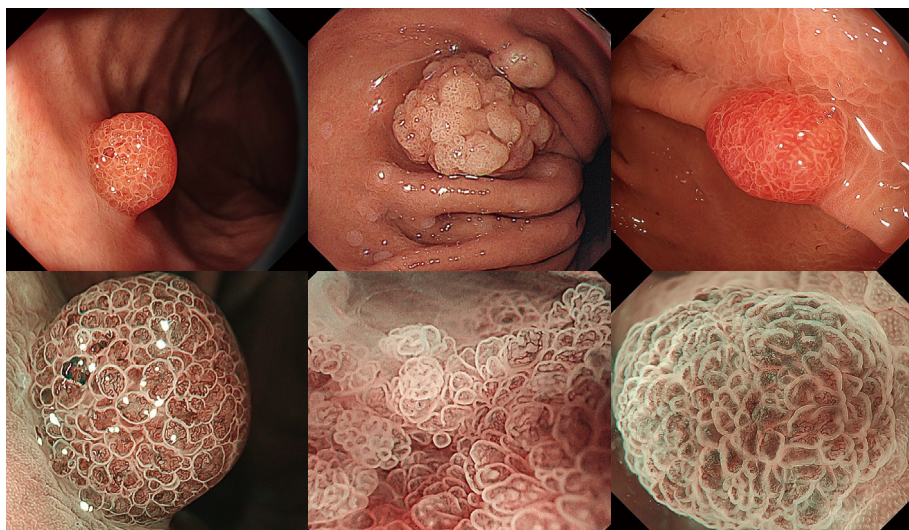

今月の表紙

a	c	e
b	d	f

a, b. 高橋佑典 697 頁 c, d. 貝瀬 満 705 頁 e, f. 阿部大樹 683 頁

□ AD INDEX

オリンパスマーケティング(株)	EndoBRAIN シリーズ (F651U)	表紙 4
富士フイルムメディカル(株)	CAD EYE	645
カイゲンファーマ(株)	リフタル K/リフティンニードル	650