

特集

スキルアップ内視鏡診療

I. 全般

- ・鎮静薬の種類と使い方.....池原久朝 ほか 10
- ・抗血栓薬の基礎知識と対応法.....中井陽介 ほか 15
- ・検体の取り扱いと依頼書で変わる?! 病理診断（消化管編）.....二村 聡 ほか 19
- ・検体の取り扱いと依頼書で変わる?! 病理診断（胆膵編）.....安川 寛 25
- ・エルゴノミクスと内視鏡.....松崎一平 ほか 30

II. 口腔・咽頭・食道

[観察・診断]

- ・口腔・咽頭病変を発見するための観察法
—経鼻と経口スコープの使い分け 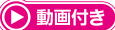 .....川田研郎 ほか 36
- ・食道癌を見逃さない画像強調法の使い方,
診断に役立つ内視鏡画像撮影法 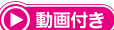 .....有馬美和子 ほか 41
- ・食道 EUS をマスターする.....松浦倫子 ほか 45
- ・GERD 診断.....栗林志行 ほか 53
- ・食道運動障害の診断法, 内視鏡所見の見方.....川見典之 ほか 60
- ・表在型食道癌の深達度診断に迷ったときにどうするか?.....吉永繁高 ほか 65
- ・食道胃接合部癌を見逃さない内視鏡診断.....竹内 学 ほか 69
- ・好酸球性食道炎のサインを見逃すな—診断と鑑別.....小池智幸 ほか 75

[治療]

- ・病態に合わせた食道胃静脈瘤治療のストラテジー.....加藤恒孝 ほか 80
- ・目指せ! 安全・確実な食道 ESD.....前田有紀 ほか 86
- ・狭窄させない食道の全周・広範 ESD のコツ.....上田智也 ほか 92
- ・ESD 後狭窄の予防と解除のコツ 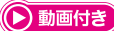 .....柴垣広太郎 ほか 97
- ・食道癌 ESD 後の適切なサーベイランス法.....小野陽一郎 ほか 103

III. 胃・十二指腸

[観察・診断]

- ・ピロリ菌除菌後胃癌の見つけ方.....小林正明 ほか 110
- ・ピロリ菌未感染胃の内視鏡観察を侮らない
—ピロリ菌未感染胃腫瘍の類型を念頭に内視鏡観察せよ—.....貝瀬 満 ほか 115

- MESDA-G で評価しやすい内視鏡画像の撮り方と
早期胃癌診断 (▶ 動画付き) 土山 寿志 122
- 胃・十二指腸の EUS をマスターする 落合 頼業 ほか 129
- 見落としの少ない十二指腸の観察法 (▶ 動画付き) 松井 崇矩 ほか 133
- どうする？ 凝血塊で出血源がわからないとき (▶ 動画付き) 田邊 聡 ほか 138

[治療]

- 非静脈瘤性上部消化管出血の止血適応と止血法の選択 小田島 慎也 143
- 目指せ！安全・確実な胃 ESD (▶ 動画付き) 阿部 清一郎 ほか 148
- 胃 ESD の出血は、こう対応する (▶ 動画付き) 野本 佳恵 ほか 154
- 胃 ESD の際のトラクションデバイスは、こう使う 伊藤 守 ほか 158
- 胃 ESD 後出血予防と対策あれこれ 八田 和久 ほか 162
- 十二指腸腫瘍性病変に対する内視鏡切除のストラテジー (▶ 動画付き) 土肥 統 ほか 167
- 安全・確実な上部消化管異物摘出術のストラテジー (▶ 動画付き) 赤松 泰次 ほか 172

IV. 小腸

[挿入・観察・診断]

- バルーン内視鏡の挿入をマスターする (▶ 動画付き) 細江 直樹 180
- ダブルバルーン内視鏡のみでできる操作法をマスターする 矢野 智則 185
- 小腸出血を確実に見つけるには 大宮 直木 189

[治療]

- 小腸狭窄拡張の基本と困難症例の克服の仕方 (▶ 動画付き) 小黒 邦彦 ほか 194
- 家族性大腸腺腫症における
多発小腸ポリープ治療のストラテジー (▶ 動画付き) 竹内 洋司 ほか 199
- Peutz-Jeghers 症候群における
多発小腸ポリープ切除のストラテジー (▶ 動画付き) 重田 浩平 ほか 204

V. 大腸

[挿入・観察・診断]

- 大腸前処置の工夫はこうする 高丸 博之 ほか 210
- 軸保持短縮法の基本ともう一工夫 (▶ 動画付き) 三澤 将史 ほか 213
- 結腸過長症患者への挿入法 (高度肥満患者含む) (▶ 動画付き) 大野 康寛 ほか 217
- 大腸の超音波内視鏡をマスターする 小林 清典 222
- スクリーニング大腸内視鏡で画像強調観察を使いこなす 吉田 直久 ほか 227

[治療]

- CFP, CSP, HSP の術前, 術中, 術後のここに注意 (▶ 動画付き) 青木 敬則 ほか 235
- EMR の術前, 術中, 術後のここに注意 (▶ 動画付き) 堀田 欣一 ほか 241

• ESD の術前, 術中, 術後のここに注意 (動画付き)	野村達磨 ほか	247
• Underwater EMR はこうする (動画付き)	河村卓二 ほか	253
• PCM の進化, ドグマにとらわれるな!	岡田昌浩 ほか	257
• Water pressure method はこうする	飽本哲兵 ほか	261
• トラクションデバイスの使い分け	二口俊樹 ほか	265
• 切除後の創閉鎖は, こうする (動画付き)	西山典子 ほか	271
• S 状結腸軸捻転解除術の周術期はここに注意	水野英彰 ほか	277
• 再出血させない大腸憩室出血の診断・治療ストラテジー (動画付き)	岸埜高明 ほか	283

VI. 胆膵

[挿入・観察]

• 十二指腸鏡の挿入の基本と挿入困難症例の克服の仕方 (動画付き)	佐々木雅隆 ほか	290
• 超音波内視鏡専用機の挿入の基本と困難症例の克服の仕方	菅野 敦 ほか	295
• 術後の BA-ERCP はこう挿入する (動画付き)	谷坂優樹 ほか	301
• きれいな EUS 画像を得るための設定の知識 (動画付き)	大野栄三郎 ほか	305
• 胆膵ラジアル EUS ではここに注意! (動画付き)	花田敬士 ほか	311
• 胆膵コンベックス型 EUS ではここに注意 —標準的描出法と注意点— (動画付き)	佐久間 文 ほか	317
• EUS-TA の基本と応用, そして困難症例の克服法 (動画付き)	八木 伸 ほか	324

[挿管・診断]

• 胆管カニューレシオンの基本と深部挿管困難症例の克服 (動画付き)	竹中 完	329
• 胆管狭窄突破のストラテジー (動画付き)	塩見英之 ほか	337
• 経口胆道鏡をマスターする (動画付き)	藤森 尚 ほか	343

[治療]

• 総胆管結石治療のストラテジー (動画付き)	安田 一朗 ほか	348
• 閉塞性黄疸へのアプローチ	池村宗朗 ほか	353
• 経乳頭的膵管ステントのストラテジーと実際 (動画付き)	岡野直樹 ほか	360
• 経乳頭的胆嚢ドレナージのストラテジー (動画付き)	中原一有 ほか	365
• 超音波内視鏡下膵嚢胞ドレナージの基本と 困難症例の克服法 (動画付き)	岩井知久 ほか	371
• WON のドレナージとネクロセクトミー (動画付き)	齋藤友隆 ほか	375
• EUS-HGS の基本と困難症例の克服法	南 裕人 ほか	381
• EUS-PD の基本と困難症例の克服法 (動画付き)	濱 憲輝 ほか	387

■ Key words index 393

■ 編集後記 396



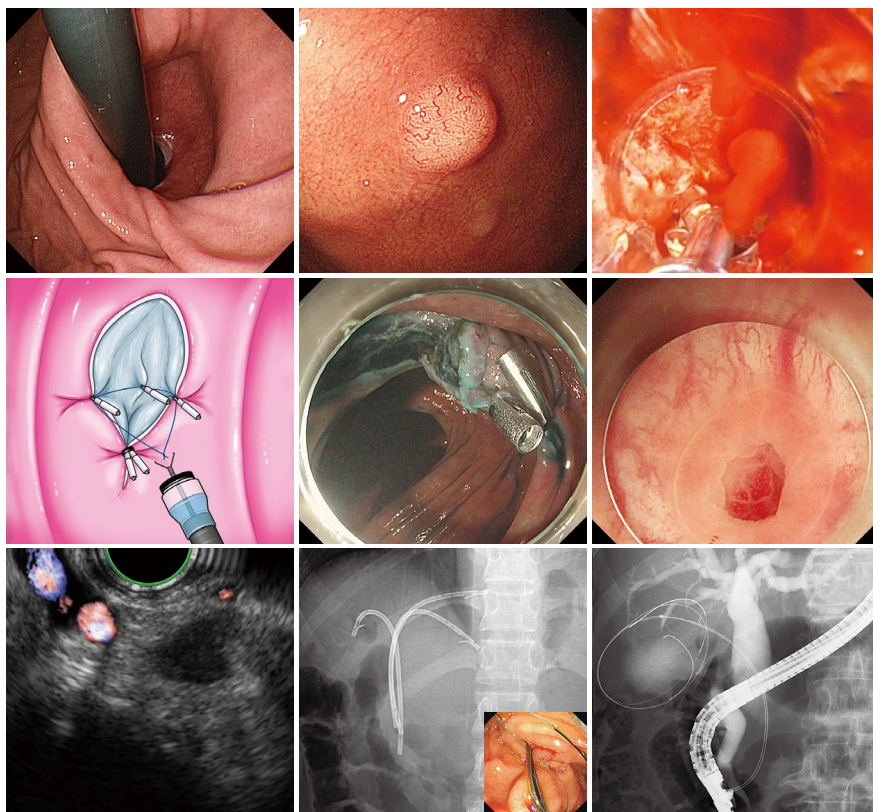

今月の表紙

a	b	c
d	e	f
g	h	i

- a. 栗林志行 57 頁
- b. 貝瀬 満 117 頁
- c. 野本佳恵 156 頁
- d. 西山典子 275 頁
- e. 二口俊樹 268 頁
- f. 岸埜高明 286 頁
- g. 八木 伸 327 頁
- h. 池村崇朗 357 頁
- i. 中原一有 368 頁