

特集

症例から学ぶ咽喉・食道ESD

序説.....星原芳雄 1100

【総論】

- ・ 咽喉癌の経口的鏡視下手術の進歩と現状.....楢谷一郎 ほか 1102
- ・ 表在型食道癌の内視鏡治療適応診断と治療前リスク評価.....吉永繁高 ほか 1109
- ・ 口腔・咽喉頭の組織学と表在型咽喉癌の病理学的特徴.....根本哲生 1114
- ・ 表在型食道扁平上皮癌 ESD 検体の病理診断—注意点と問題点.....河内 洋 1120
- ・ 表在型 Barrett 食道腺癌の生検および ESD 検体の病理診断
一注意点と問題点.....藤島史喜 ほか 1127

【各論】

I. 咽喉表在癌の ESD/ELPS

- ・ 咽喉癌の ESD/ELPS, 剥離する層が決められない.....佐々木文郷 1132
- ・ 下咽喉癌広範 ESD/ELPS 後に狭窄を形成した.....中村理恵子 ほか 1140
- ・ 下咽喉癌が喉頭にまで及んでいる 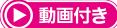 .....川田研郎 ほか 1145
- ・ 咽喉癌 ESD/ELPS 後に抜管できない/嚥下が上手くできない.....清水勇一 ほか 1151
- ・ 咽喉癌 ESD/ELPS の病理結果が pSEP, 脈管侵襲陽性だった.....飯塚敏郎 ほか 1157

II. 表在型食道扁平上皮癌の ESD

- ・ まだら不染で切除範囲が決められない.....北川大貴 ほか 1164
- ・ 左壁の病変で水没して視野が得られない 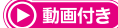 .....小西宏奈 ほか 1170
- ・ cEP/LPM 全周性食道癌に対する ESD :
一期的全周 ESD か, stepwise ESD か?.....高橋亜紀子 ほか 1175
- ・ ESD 中に穿孔あるいは大きな筋層損傷を生じた.....菊池大輔 ほか 1179
- ・ 表在型食道扁平上皮癌の ESD 相対適応病変を経過観察していたら
リンパ節が腫大してきた.....有馬美和子 ほか 1185

III. 表在型 Barrett 食道腺癌の ESD

- ・ SSBE 由来 Barrett 食道腺癌の ESD
一鎮静したら食道裂孔が開かず病変すら確認できない.....田中一平 ほか 1192
- ・ LSBE 由来 Barrett 食道腺癌の ESD
一どこまで切除したらよいかわからない.....竹内 学 ほか 1198

- LSBE 由来 Barrett 食道腺癌の全周 ESD 後に狭窄を形成した 岩谷 勇 吾 ほか 1210
- Barrett 食道腺癌 ESD 病理結果が pT1b-SM $\geq$ 500 μ m,
脈管侵襲陽性だった 木戸 恒 陽 ほか 1216

連載 内視鏡ビッグデータとICTを活用する

[第6回] 日本消化器内視鏡学会 ICT 基盤研究の取り組みと成果 田 中 聖 人 1222

■ 次号予告・バックナンバー 1230

■ 投稿規定 1231

■ 編集後記 1232



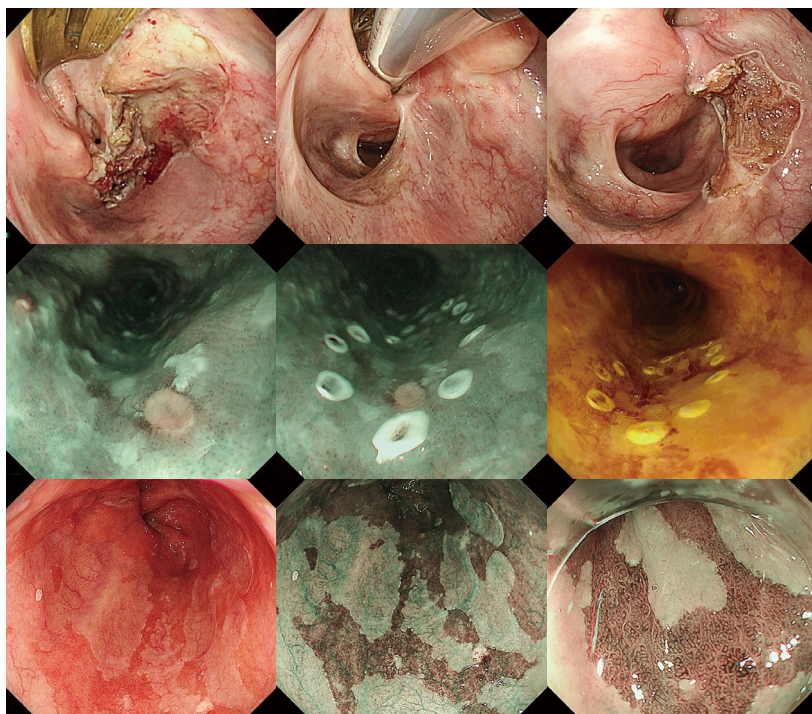

今月の表紙

a	b	c
d	e	f
g	h	i

a ~ c. 中村理恵子 1140 頁
d ~ f. 北川大貴 1167 頁
g ~ i. 竹内 学 1200 頁, 1201 頁

□ AD INDEX

オリンパスマーケティング(株)	EVIS X1 (F690U)	表紙 4
富士フイルムメディカル(株)	CAD EYE	1093
カイゲンファーマ(株)	リフタル K/リフティンニードル	1098