

特集

全身性疾患を見逃すな！—内視鏡所見から読み解く—

序説 「見る」・「視る」・「診る」の違いを知ろう 櫻田 博史 808

I. 食道病変を生じる全身性疾患

- 食道の多発表皮剥離・水疱性病変—自己免疫性水疱症（天疱瘡・類天疱瘡）— 中村理恵子 ほか 810
- 中下部食道に優位な剥離性食道炎—薬剤性食道炎— 有馬美和子 ほか 813
- 難治性逆流性食道炎—全身性強皮症— 栗林志行 ほか 817
- 口内炎を伴う多発打ち抜き様食道潰瘍—Behçet 病— 松井 啓 ほか 821
- リンパ節腫大を伴う良性食道潰瘍—結核— 山田洋介 ほか 825
- 多発する粘膜下腫瘍・壁肥厚—Alport 症候群に合併した食道平滑筋腫症— 小林祥司 ほか 830

II. 主に胃病変を生じる全身性疾患

- 慢性腎臓病患者のびまん性顆粒状白色調胃粘膜—胃十二指腸ランタン沈着症— 田中宏典 ほか 833
- 鼻出血を頻発する多発胃血管拡張症—遺伝性出血性末梢血管拡張症— 高須綾香 ほか 839
- ピロリ菌未感染の前庭部多発潰瘍—NSAID 潰瘍— 山口 隼 ほか 843
- ピロリ菌未感染・非薬物性の打ち抜き様胃潰瘍—サイトメガロウイルス感染症— 小村卓也 ほか 847
- 青年～中年の AGML 様胃潰瘍—梅毒— 岸野真衣子 ほか 852
- 胃に多発する鮮やかな発赤調隆起—HIV 感染症に伴う Kaposi 肉腫— 竜野稜子 ほか 856
- なだらかな胃粘膜下腫瘍様病変—AL アミロイドーシス— 岡村卓磨 ほか 860
- なだらかな辺縁隆起を伴う胃陥凹病変—サルコイドーシス— 林 義人 ほか 863

III. 主に十二指腸・小腸病変を生じる全身性疾患

- 十二指腸主乳頭の神経内分泌腫瘍—神経線維腫症 1 型— 小川智也 ほか 866
- 十二指腸の粘膜下血腫様隆起を伴う多発びらん—IgA 血管炎— 都築義和 ほか 870
- 慢性炎症性疾患患者にみられる十二指腸顆粒状粘膜—AA アミロイドーシス— 水江龍太郎 ほか 874
- 慢性下痢を伴う十二指腸・小腸絨毛萎縮—オルメサルタン関連腸症— 佐々木 翔 ほか 879
- 小腸輪状潰瘍・小腸狭窄—NSAID 小腸粘膜傷害— 大森 順 ほか 883

IV. 主に大腸病変を生じる全身性疾患

- 下痢を呈する癌治療患者の大腸病変
—免疫関連腸管有害事象・抗腫瘍薬起因性腸炎— 長島一哲 ほか 887
- 下痢を呈する臓器移植患者の亀甲状大腸粘膜—GVHD 関連腸炎— 水野元夫 ほか 892
- 青銅色大腸粘膜—山梔子（サンシシ）による腸間膜静脈硬化症— 上尾哲也 ほか 895

- ・ 青年～中年の直腸潰瘍―梅毒……………小林 清 典 900

V. 全消化管に病変を生じる全身性疾患

- ・ 下痢を伴う胃～大腸非腫瘍性多発ポリープ―Cronkhite-Canada 症候群……………田 邊 万 葉 ほか 904
- ・ 密集食道 glycogen acanthosis を伴う多発消化管ポリープ―Cowden 病……………瀬 座 勝 志 ほか 909
- ・ 口唇・指趾色素斑を伴う多発消化管ポリープ―Peutz-Jeghers 症候群……………坂 本 博 次 ほか 913

連載 内視鏡ビッグデータとICTを活用する

- [第4回] ICTに関する内視鏡企業の取り組み―富士フイルム社……………西 田 大 志 919

■ 次号予告・バックナンバー 926

■ 投稿規定 927

■ 編集後記 928



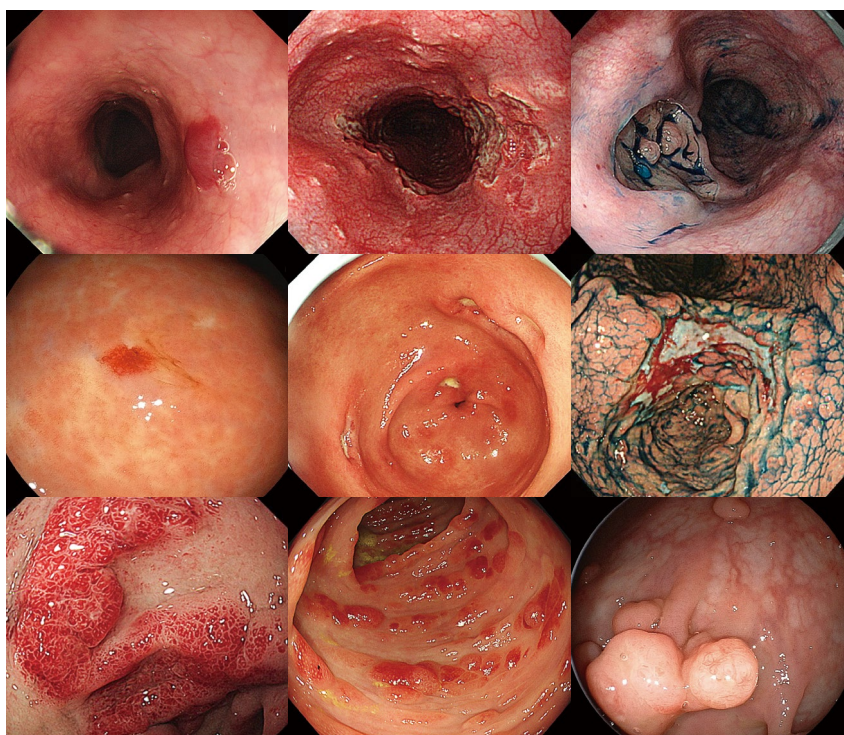

今月の表紙

a	b	c
d	e	f
g	h	i

- a. 中村理恵子 810 頁
- b. 松井 啓 823 頁
- c. 山田洋介 826 頁
- d. 高須綾香 839 頁
- e. 小村卓也 850 頁
- f. 岸野真衣子 854 頁
- g. 竜野稜子 857 頁
- h. 田邊万葉 906 頁
- i. 坂本博次 915 頁

□ AD INDEX

オリンパスマーケティング(株) EndBRAIN シリーズ (F651U) 表紙 4
 富士フイルムメディカル(株) CAD EYE 801
 カイゲンファーマ(株) リフタル K/リフティンニードル 806