

特集

基本が大切 胃内視鏡診断

序説 温故知新	榊 信 廣	160
---------	-------	-----

【総論】

・ 消化器症状から推察する上部消化管疾患の鑑別診断	中 野 弘 康	162
・ 変化する胃粘膜時代における見落とさない内視鏡検査 	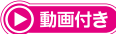 河 合 隆 ほか	171
《Note》 胃内視鏡検査に臨む準備とは	池 原 久 朝 ほか	181
・ 内視鏡医が知っておくべき・		
病理医が内視鏡医に伝えておきたい胃病理診断	河 内 洋	184

【各論】

・ ピロリ胃炎と胃炎の京都分類を修得しよう！	井 上 和 彦	197
《Note》 Non- <i>Helicobacter pylori</i> <i>Helicobacter</i> 胃炎：		
幽門前庭部がポイント！	間 部 克 裕 ほか	209
《Topics》 PPI/P-CAB 長期服用による胃粘膜変化	大野亜希子 ほか	212
・ 特殊胃炎にも注目！	山 本 貴 嗣 ほか	218
《Note》 IBD に伴う胃病変	荻 野 治 栄 ほか	222
・ 忘れてはいけない感染性胃炎		
— <i>Helicobacter</i> 感染症以外の感染性胃炎 (Infectious gastritis) —	江頭信二郎 ほか	225
《Topics》 酸分泌抑制薬内服中に症状が増悪する症例に対する検討	大久保政雄 ほか	230
・ まだまだ遭遇する胃潰瘍	石 橋 史 明 ほか	234
《Note》 消化性胃潰瘍の予後予測	河口剛一郎 ほか	239
・ 胃ポリープの復習	今 枝 博 之 ほか	242
《Note》 消化管ポリポーシスに併存する胃腫瘍性病変		
—APC 関連ポリポーシス (FAP, GAPPS) を中心に—	嶋 本 有 策 ほか	250
・ 胃癌診断の振り返り (ピロリ関連胃癌) 	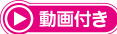 平 澤 俊 明 ほか	256
《Note》 遺伝性胃癌と日本における重要性	二階堂光洋 ほか	265
《Note》 神経内分泌腫瘍 (NENs) も押さえておこう！	丸 山 保 彦	268
・ 次世代の胃癌診療～ピロリ未感染胃癌	上 山 浩 也 ほか	271
《Note》 食道胃接合部癌は今後増える？	小 池 智 幸 ほか	282

- ・ 疑えますか？ 胃悪性リンパ腫 吉田 貴史 ほか 288

《Topics》 MALT1 遺伝子転座を伴う胃 MALT リンパ腫の

- 内視鏡診断の限界と工夫 山形 拓 ほか 292
- ・ どうする！ 胃 SMT 吉永 繁高 ほか 297

連載 内視鏡ビッグデータとICTを活用する

- [第1回] 内視鏡所見の音声入力システムの利活用  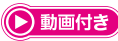 牧口 茉衣 ほか 305

■ 次号予告・バックナンバー 310

■ 投稿規定 311

■ 編集後記 312



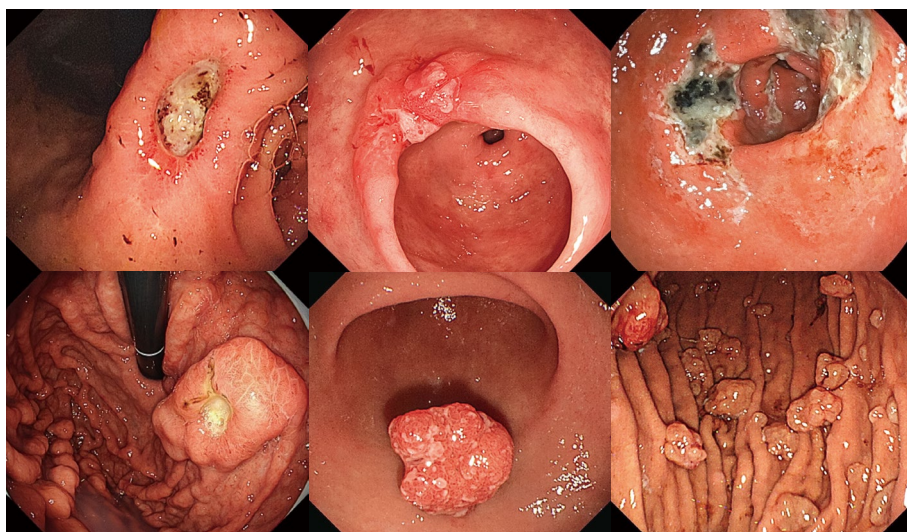

今月の表紙

a	b	c
d	e	f

a～c. 石橋史明 235, 236 頁

d. 吉田貴史 289 頁

e, f. 今枝博之 243, 248 頁

AD INDEX

オリンパスマーケティング(株)	EVIS X1 (F690U)	表紙 4
富士フイルムメディカル(株)	CAD EYE	153
カイゲンファーマ(株)	リフタル K/リフティンニードル	158
(株)南山堂	症例から学ぶ栄養素欠乏	304