

特集

胃良性疾患の近未来

序説 胃良性疾患の近未来—時代に合った胃内視鏡診断— 榊 信廣 958

【総論】

- ・ 近未来の胃疾患の構造変化 貝瀬 満 ほか 960
- ・ Post HP 時代の胃酸分泌能 飯島克則 970
- ・ Post HP 時代の胃疾患—病理学的特徴 河内 洋 978

【各論】

I. 機能性疾患

- ・ 機能性ディスペプシア 島村勇人 ほか 992
- ・ 胃不全まひ・胃アカラシア—その病態と G-POEM による治療 井上晴洋 ほか 998

II. ポリープ

- ・ どうする“胃ポリープ” 河合 隆 ほか 1003

III. 潰瘍性疾患

- ・ 特発性胃前庭部難治性潰瘍 丸山保彦 ほか 1010

【Note】Cameron 潰瘍 佐藤 公 ほか 1015

IV. 炎症性疾患

- ・ 免疫機序によるもの
 - ・ 自己免疫性胃炎—胃腫瘍の合併も含めて 鎌田智有 ほか 1018

【Note】壁細胞機能不全症 城間 翔 ほか 1026

- ・ 好酸球性胃炎の内視鏡像 藤原靖弘 1031
- ・ IgG4 関連疾患（胃病変） 中村 晃 ほか 1037
- ・ GVHD 関連病変 野村浩介 ほか 1045

【Note】IBD に伴う胃病変 松浦 稔 ほか 1051

- ・ 感染性疾患
 - ・ Non-*Helicobacter pylori* *Helicobacter* (NHPH) 胃炎 中村正彦 ほか 1055
 - ・ 胃梅毒 草野 央 ほか 1061

V. 薬剤関連疾患

- ・ 酸分泌抑制薬（PPI/PCAB）関連胃病変 小池智幸 ほか 1065

【Note】White globe appearance (WGA) 岩室雅也 ほか 1072

- ・ NSAIDs および低用量アスピリン 水上一弘 ほか 1075

- 免疫チェックポイント阻害薬：irAE 胃炎……………宗 英一郎 ほか 1080
- [Note]** 炭酸ランタン沈着症……………鈴木悠悟 ほか 1084

特別寄稿

- 胃静脈瘤出血に対する標準的治療手技と注意すべき手技とは？……………小原勝敏 1089

連載 臨床研究をやってみよう！

- 高難度新規手術の施設導入について
—当院における腹腔鏡下肝切除導入の経験—……………松木亮太 ほか 1093

■ バックナンバー 1054

■ 次号予告 1098

■ 投稿規定 1099

■ 編集後記 1100

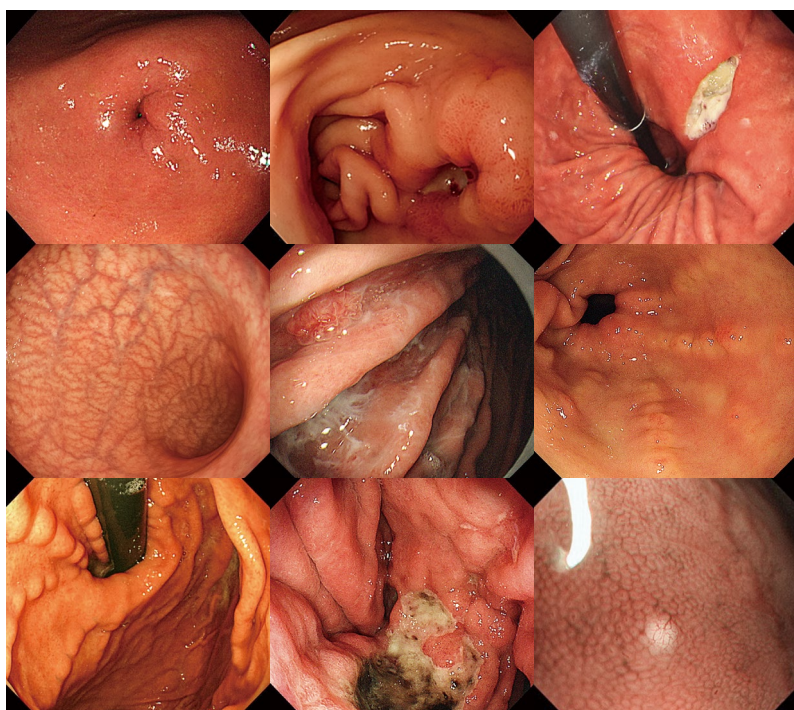

**今月の表紙**

a	b	c
d	e	f
g	h	i

- a. 井上晴洋 1000 頁
- b. 丸山保彦 1013 頁
- c. 佐藤 公 1016 頁
- d. 鎌田智有 1020 頁
- e. 城間 翔 1027 頁
- f. 藤原靖弘 1035 頁
- g. 松浦 稔 1052 頁
- h. 草野 央 1063 頁
- i. 岩室雅也 1073 頁

□ AD INDEX

オリンパスマーケティング(株)	EVIS X1	表紙 4
富士フイルムメディカル(株)	CADEYE	953
カイゲンファーマ(株)	リフタル K/リフティンニードル	1092