

## 訂正とお詫び

本誌 Vol. 23 No. 1(1・2月号)p.93-98「深達度診断が困難であった直腸 LST の 1 例」(田村恵理, 他)におきまして, 画像の向きに誤りがございました。ここに訂正させていただきますとともに, 読者および関係者の皆様に深くお詫び申し上げます。

『INTESTINE』編集室

p.95 **図 5** 実体顕微鏡像と内視鏡像の対比

(誤)



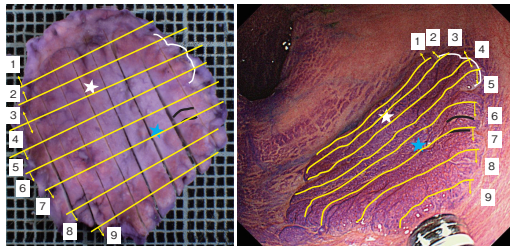

(正)



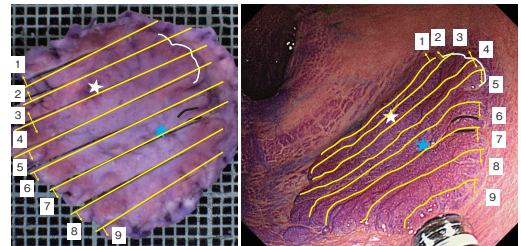

p.96 **図 7** 切除標本と内視鏡の対比

— Tub1 (Tis) — Tub2 (Tis) — T1b (T1b)

(誤)



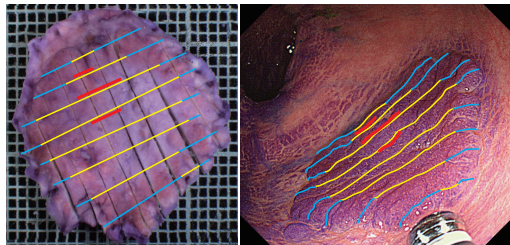

(正)

