

正誤表

雑誌『臨床放射線』第62巻2号（2017年2月発行）において、弊社責任におきまして一部誤りがございました。下記のように訂正し、謹んでお詫び申し上げます。

記

『臨床放射線』第62巻2号2月号

	【誤】	【正】
p.275 図10	図に誤りがありました。	正しい図は以下をご覧ください。

【訂正前】

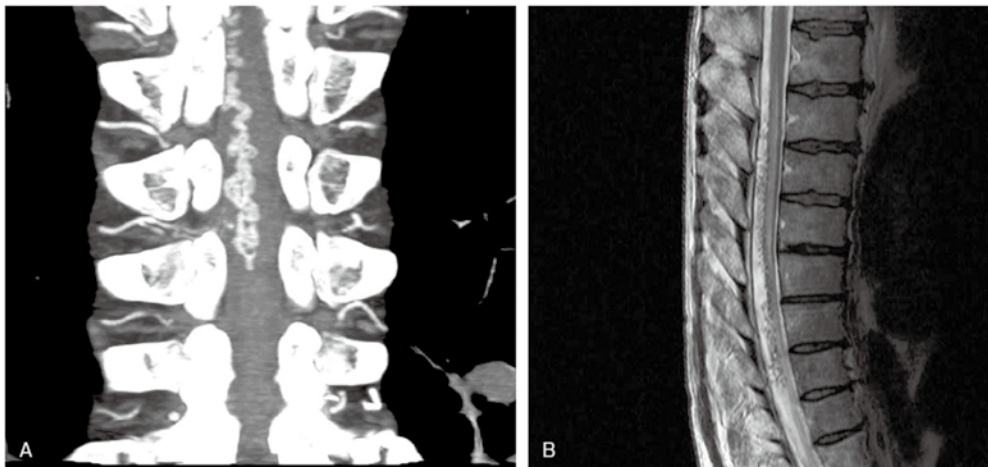

図10 脊椎の硬膜動静脈瘻 63歳, 男性

A: MRIにて脊髄周囲に多数のflow voidがみられる。B: CTA元画像にて肋間動脈が栄養血管として確認可能である。

【訂正後】

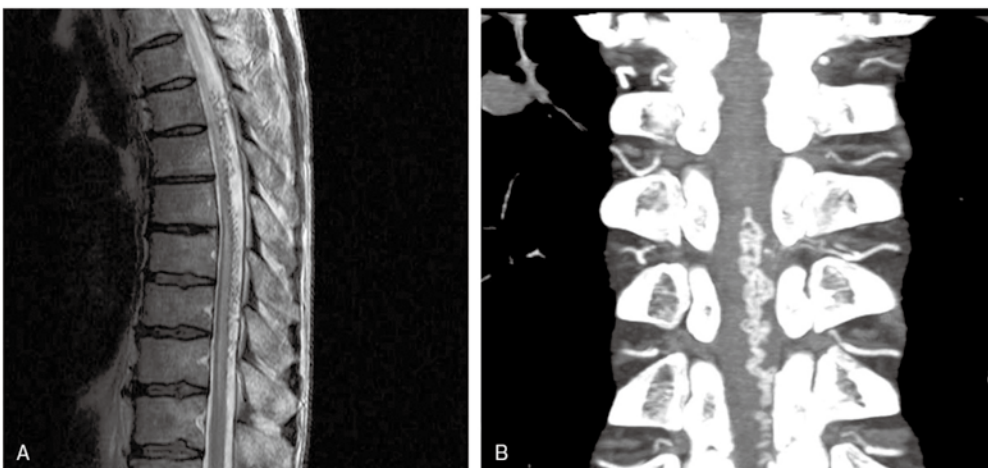

図10 脊椎の硬膜動静脈瘻 63歳, 男性

A: MRIにて脊髄周囲に多数のflow voidがみられる。B: CTA元画像にて肋間動脈が栄養血管として確認可能である。

以上