

## 特集

# 四肢腱損傷診療マニュアル ー肩・肘・手からアキレス腱までー

企画・編集：國吉一樹

|             |                                             |        |
|-------------|---------------------------------------------|--------|
| 5<br>(753)  | introduction.....                           | 國吉一樹   |
| 6<br>(754)  | 上腕二頭筋長頭腱損傷.....                             | 松木圭介   |
| 12<br>(760) | 遠位上腕二頭筋腱損傷.....                             | 広沢直也   |
| 20<br>(768) | 上腕三頭筋腱損傷.....                               | 山中芳亮ほか |
| 25<br>(773) | 手関節部伸筋腱皮下断裂.....                            | 鈴木 拓   |
| 30<br>(778) | 長母指伸筋腱皮下断裂.....                             | 久保和俊   |
| 35<br>(783) | 手関節部の屈筋腱断裂を引き起こす骨性病変<br>ー原因と診断，治療についてー..... | 山崎貴弘ほか |
| 43<br>(791) | 固有指部の伸筋腱損傷.....                             | 山田俊之   |
| 49<br>(797) | 新鮮手指屈筋腱損傷.....                              | 大井宏之   |
| 60<br>(808) | ハムストリング筋損傷の治療ー手術療法を中心にー.....                | 吉村英哉   |
| 71<br>(819) | 大腿四頭筋腱損傷.....                               | 佐藤祐介   |



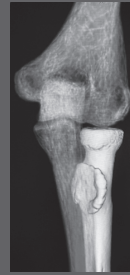

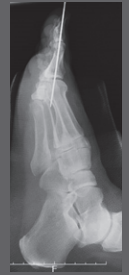

- 76 腓腹筋肉ばなれ.....小林 淳  
(824)
- 85 アキレス腱断裂の保存療法・手術療法.....福田秀明  
(833)
- 95 足部腱損傷.....松井智裕  
(843)

## 連載

- 102 人工膝関節 ～大切なのに誰も教えてくれない基本～(第10回)  
(850) 「ナビゲーションシステムおよびロボティックアシストTKAの現在地  
ーGuided by Tech, Lost in Thoughtー」.....格谷義徳
- 104 おもしろ 医人 ヒストリー(第37回)  
(852) 「単純X線像で診断できる骨端線損傷：Tillaux 骨折」.....小橋由紋子
- 108 学会案内・お知らせ
- 110 バックナンバー・次号予告
- 111 投稿・執筆規定
- 112 編集後記