特集

橈骨遠位端骨折の最前線 —治療の極意を教えます—

企画・編集：今谷潤也

- 5 introduction.....今谷潤也
(537)
- 6 橈骨遠位端骨折を手術的に治療するうえで
(538) 必ず知っておくべき臨床解剖坂 なつみ
- 13 橈骨遠位端骨折“標準的”
(545) 掌側ロッキングプレート固定法澁谷純一郎ほか
- 22 橈骨遠位端骨折 最小侵襲手術(MIS)としての
(554) VLP固定法の極意沖田駿治ほか
- 29 橈骨遠位端骨折 背側ロッキングプレート固定法の極意高橋芳徳
(561)
- 37 橈骨遠位端骨折 鏡視下整復法の極意安部幸雄
(569)
- 47 橈骨遠位端骨折 合併する関節内軟部組織損傷
(579) に対する極意鈴木大介ほか
- 57 難治性橈骨遠位端骨折 掌側rim骨片に対する極意西脇正夫
(589)
- 66 粉碎Smith骨折に対する治療の極意榎崎慎二ほか
(598)
- 74 難治性橈骨遠位端骨折
(606) —高度軟部組織損傷を伴う症例に対する極意—佐藤直人ほか
- 81 コンピューターシミュレーションを用いた
(613) 矯正骨切り術の初期評価から実際の手術まで
(関節内変形治癒骨折を含む)村瀬 剛ほか



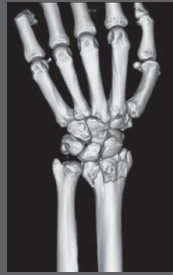

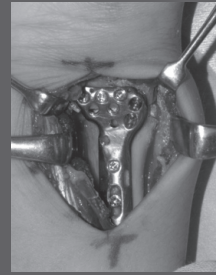

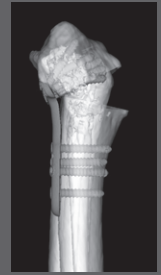

89 橈骨遠位端骨折変形癒合に対する矯正骨切り術の極意……………依田拓也
(621)

94 橈骨遠位端骨折変形癒合に対する
(626) closed wedge 矯正骨切り術 ……………織田 崇ほか

連載

100 すっきりわかる 骨折の分類使い方講座(肩～肘関節編 第3回)
(632) 「上腕骨遠位部骨折(成人)に使われる骨折分類」……………坂井健介

106 人工膝関節 ～大切なのに誰も教えてくれない基本～(第8回)
(638) 「膝蓋骨置換 vs. 非置換：置換だけが正解ではない，だけど…」……………格谷義徳

109 おもしろ 医人 ヒストリー(第35回)
(641) 「線維性骨異形成の最初の発見者：Albright と McCune の功績」……………小橋由紋子

114 バックナンバー・次号予告

115 投稿・執筆規定

116 編集後記