特集

下肢の超音波ガイド下・アシスト下手術の進歩

企画・編集：田中康仁

- 5 introduction..... 田中康仁
(5)
- 6 アキレス腱障害および足底腱膜障害に対する Tenex[®] を
(6) 用いた経皮的超音波腱切離術の手技と臨床成績久保貴敬ほか
- 14 超音波アシスト下・関節鏡視下外側半月板
(14) all-inside縫合術大関信武ほか
- 19 膝離断性骨軟骨炎に対する超音波ガイド下ドリリング術高松 晃
(19)
- 27 尖足変形に対する超音波ガイド下腓腹筋膜切離術藤巻太郎ほか
(27)
- 32 後足部に対する超音波ガイド下手術ならびに
(32) 超音波アシスト手術西村明展ほか
- 41 アキレス腱断裂に対する超音波ガイド下
(41) 経皮的アキレス腱縫合術加藤拓也ほか
- 47 超音波ガイド下足関節外側靱帯修復術の手技と臨床成績服部惣一ほか
(47)
- 56 難治性足底腱膜炎に対する超音波ガイド下
(56) 足底腱膜切離術佐々木貴英
- 64 反復性腓骨筋腱脱臼に対する超音波ガイド下
(64) 腓骨筋腱腱鞘形成術松井智裕ほか
- 72 超音波ガイド下の足底筋腱採取術上野優樹ほか
(72)



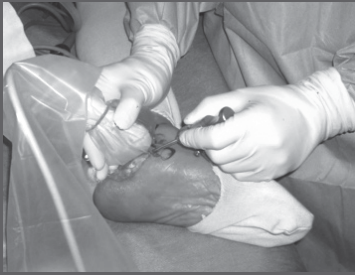

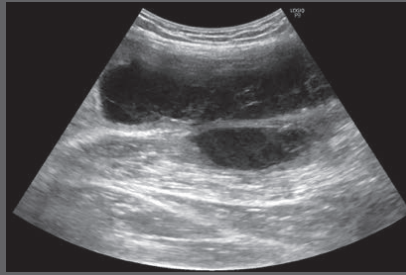

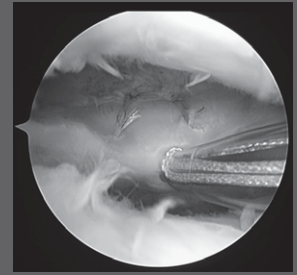

78 悪性軟部腫瘍切除術における術中超音波ガイド下手術……武内章彦ほか
(78)

84 筋損傷に対する超音波ガイド下インターベンション……………岡田拓也ほか
(84)

連載

94 傷をきれいに治す～外科的治療成功への第一歩～(第4回)
(94) 「真皮と表皮のトリセツ」……………山本直人

100 話したくなる 整形外科 人物・用語ものがたり(第18回)
(100) 「やらねば10日で死ぬ!？」
顎関節脱臼とヒポクラテス法：オリジナルはヘロディコス」……………小橋由紋子

104 学会案内・お知らせ
106 バックナンバー・次号予告
107 投稿・執筆規定
108 編集後記