特集

骨粗鬆症性椎体骨折 —難治例の診断・治療を中心に—

企画・編集：山崎正志

- 5 introduction.....山崎正志
(481)
- 6 急性期骨粗鬆症性椎体骨折の診断
(482) —難治例の予測も含めて寺井秀富ほか
- 13 難治例：診断と治療が遅れた骨粗鬆症性椎体骨折安部哲哉ほか
(489)
- 22 骨粗鬆症性椎体骨折に対する薬物療法
(498) —術前後の薬物治療も含めて稲毛一秀ほか
- 28 骨粗鬆症性椎体骨折に対する装具治療の実際加藤 剛
(504)
- 38 骨粗鬆症性椎体骨折における後弯変形
(514) —難治例の診断・治療を中心に宮城正行ほか
- 45 骨粗鬆症性椎体骨折（急性期）に対する
(521) 入院安静臥床治療—難治例を作らないために船山 徹ほか
- 53 骨粗鬆症性椎体骨折に対するBKP治療
(529) —難治例への応用とピットフォール高橋真治ほか
- 59 骨粗鬆症性椎体骨折に対する後方固定術：
(535) 難治例の診断・治療を中心に渡邊 慶
- 65 骨粗鬆症性椎体骨折に対する
(541) 骨切りによる矯正固定術小林 孝ほか
- 76 骨粗鬆症性椎体骨折に対する前後合併手術細金直文
(552)



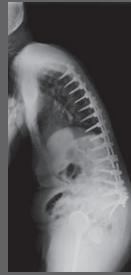

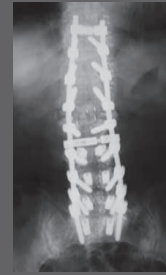

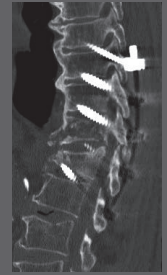

83 強直脊椎骨折に対する椎体終板貫通スクリュー法
(559) という選択肢ー重症骨粗鬆症合併症例に対する工夫……………石川哲大ほか

94 脆弱性骨盤輪骨折の診断と治療……………松森裕昭
(570)

連載

101 創刊40周年記念特別企画
(577) オンライン座談会「整形外科×『関節外科』40年の歩み」 後編

- 104 学会案内・お知らせ
- 106 バックナンバー・次号予告
- 107 投稿・執筆規定
- 108 編集後記

創刊
40th
Anniversary