

特集の写真・図・図み記事一覧

【写真】

- bisphosphonate系薬剤関連顎骨壊死1621
- granulomatosis with polyangiitis1638
- IgG4関連自己免疫性膵炎 (IgG4-related autoimmune pancreatitis)1650
- Mycobacterium kansasii*症1637
- Rosai-Dorfman病 (Rosai-Dorfman disease) ...1612
- SAPHO症候群 (synovitis-acne-pustulosis-hyperostosis-osteitis syndrome)1679
- 悪性リンパ腫1623
- アメーバ性大腸炎 (amebic colitis)1653
- 胃癌の子宮転移 (uterine metastasis of gastric cancer)1669
- 壊死性外耳道炎 (necrotizing or “malignant” external otitis)1627, 1628
- 海綿状血管奇形1607
- 下顎骨放線菌症 (mandibular actinomycosis) ...1620
- 化膿性脊椎椎間板炎 (pyogenic spondylodiscitis) と胃の印環細胞癌からの多発骨転移 (multiple bone metastasis from signet ring cell carcinoma of the stomach) の合併1687
- 化膿性脳膿瘍 (pyogenic brain abscess)1604, 1605
- 肝癌からの転移性脳腫瘍・腫瘍内出血 (hemorrhagic metastatic brain tumor from hepatocellular carcinoma)1603
- 肝の癌性リンパ管症 (lymphangitic liver metastasis)1659
- 器質性血腫 (sinonasal organized hematoma or “blood boil”)1625
- 器質性肺炎 (organizing pneumonia)1635
- 木村病 (Kimura disease)1622, 1623
- 結核性腹膜炎1652
- 結節性筋膜炎 (nodular fasciitis)1631
- 膠芽腫1605
- 好酸球性多発血管炎性肉芽腫症 (eosinophilic granulomatosis with polyangiitis; EGPA)1641
- 甲状腺乳頭癌リンパ節転移 (lymph node metastasis from “occult” thyroid papillary cancer)1629
- 高分化脂肪肉腫 (well-differentiated liposarcoma)1656
- 骨原発の非Hodgkinリンパ腫 (non-Hodgkin lymphoma of the bone)1684
- 鰓裂嚢胞 (側頸嚢胞)1630
- 耳下腺扁平上皮癌1629
- 子宮頸部胃型腺癌 (gastric type adenocarcinoma of the uterine cervix)1667
- ジャーミノーマ (germinoma)1606, 1607
- 小細胞肺癌の肺粟粒転移 (miliary metastases of small cell lung cancer)1643
- 静脈由来の平滑筋肉腫 (venous leiomyosarcoma)1657
- 浸潤性粘液性腺癌 (invasive mucinous adenocarcinoma)1636, 1640
- 膵癌肺転移 (lung metastases of pancreas cancer)1639
- 髄膜腫 (transitional meningioma)1613
- 赤色髄の再転換 (red marrow reconversion)1681
- 仙骨の脆弱性骨折 (insufficiency fracture of the sacrum)1678
- 粟粒結核 (miliary tuberculosis)1642
- 大腿骨遠位皮質骨不整 (distal femoral cortical irregularity)1677
- 胎盤部トロホプラスト腫瘍 (placental site trophoblastic tumor)1673
- 唾液腺導管癌 (salivary duct carcinoma)1619
- 多発血管炎性肉芽腫症 (Wegener肉芽腫症)1611
- 単純ヘルペス脳炎1615
- 胆嚢扁平上皮癌 (squamous cell carcinoma of the gallbladder)1654
- 腸管内膜炎1649
- デスモイド1691
- 転移性甲状腺癌 (metastasis to thyroid gland) ...1624
- 内膜間質肉腫 (endometrial stromal sarcoma) ...1664
- 内膜癌性嚢胞の脱着膜化 (decidualized endometriotic cyst)1670
- 肉腫様肝癌1655

乳癌の右蝶形骨転移に伴う硬膜浸潤と眼窩内進展 (dural infiltration and orbital extent from bone metastasis of breast cancer)	1610
脳アミロイド血管症関連炎症 (cerebral amyloid angiopathy related inflammation)	1608
脳梁限局梗塞 (isolated corpus callosum infarct) ...	1601
肺腺癌	1686
-からの転移 (metastatic bronchogenic adeno- carcinoma)	1685
肺扁平上皮癌	1686
びまん性星細胞腫 (diffuse astrocytoma)	1614
腹部結核性リンパ節炎 (abdominal tuberculous lymphadenitis)	1651

膀胱内膜症 (endometriosis of the urinary bladder)	1648
ポリープ状腺筋腫 (polypoid adenomyoma)	1665
- (粘膜下発生)	1666
ポリープ状内膜症 (polypoid endometriosis)	1663
卵管間質部妊娠および遺残胎盤組織 (interstitial preg- nancy and retained products of conception)	1671
卵巣線維腫症 (ovarian fibromatosis)	1668
リンパ脈管筋腫症 (lymphangioleiomyomatosis) ...	1647
類骨骨腫 (osteoid osteoma)	1683
類上皮性血管筋脂肪腫	1691

【囲み記事】

CAAとくも膜下出血	1609
lobar microbleeds (MBs) と cortical superficial siderosis (cSS)	1609
硫黄顆粒	1622

多発血管炎性肉芽腫症 (Wegener肉芽腫症)	1611
脳梁梗塞と生検	1602
卵管間質部妊娠	1672

一目でわかる! 脳のMRI 正常解剖と機能

好評発売中

【監修】石蔵礼一 (兵庫医科大学放射線医学教室)

【編著】野崎園子 (兵庫医療大学リハビリテーション学部・大学院医療科学研究科)
安藤久美子 (兵庫医科大学放射線医学教室)

●定価：本体 3,800円 (税別) ●AB判・84ページ ●ISBN978-4-7809-0889-3

MRIの正常解剖と機能解剖を一目でわかるようにした便利なテキスト。MRで撮れる画像の種類やスライスの基準位置、画像とシェーマで視覚的に学べる画像解剖、代表的な疾患の画像と解説があり、今日からすぐ役立ちます!

【主な目次】

- Part 1 MRIの撮影法について：MRIとは／T1強調像／T2強調像／FLAIR像／拡散強調像／MRIの禁忌 ほか
Part 2 画像解剖：[正常解剖]軸位断像(T2強調像)／矢状断像(T1強調像) ほか [機能解剖]体性感覚 神経系／体性感覚 三叉神経系 ほか
Part 3 代表的な疾患：脳出血／脳梗塞(中大脳動脈領域)／ラクナ梗塞／くも膜下出血、動脈瘤／急性硬膜外血腫／脳挫傷 ほか



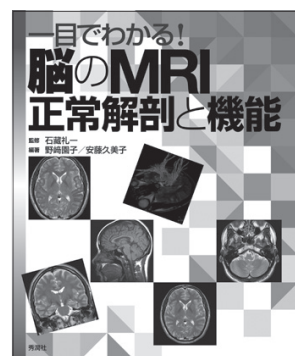

学研メディカル秀潤社

〒141-8414 東京都品川区西五反田2-11-8
TEL: 03-6431-1234(営業部) FAX: 03-6431-1790
URL: <http://gakken-mesh.jp/>