

特集の写真・図・図み記事一覧

【写真】

ansa pancreatica	396	膵管癒合不全	394
bifurcated main pancreatic duct	397	-を伴わないsantorinicele	396
Budd-Chiari症候群	369	膵鉤部嘴状突出	388
isolated accessory liverが疑われる症例	362	膵体尾部欠損症	389
retromesenteric planeの走行形式	416	膵体部外側縁突出	390
retroportal main pancreatic duct	398	膵頭部外側縁突出	387
Riedel葉	362	膵内副脾	401
subvesical duct	380	膵尾部分裂膵	389
Winslow孔ヘルニア(横行結腸の陥入)	414	先天性門脈欠損症	364
wirsungocele	397	蛇行主膵管	395
胃癌術後に生じた右胃静脈異所性還流域の偽腫瘍	367	多脾症	404, 405
胃軸捻転(食道裂孔ヘルニア合併)	413	胆石胆嚢炎, 重複胆嚢	382
異所性肝管	379	胆嚢捻転	383
異所性膵	398	脾症	402
異所性膵組織	391	脾性腺癒合(連続型)	407
胃重複症	410	脾の形態異常(裂)	401
右胃静脈異所性還流	367	副肝	362
肝硬変による腹水貯留	410, 411	副脾	401
肝内門脈体循環短絡	364	-, 分葉脾	405
肝部下大静脈欠損・奇静脈連結	370	無脾症	404
肝部下大静脈周囲の脂肪沈着	371	網嚢膿瘍(胃穿孔)	412
胸腺癌に伴う左腕頭静脈閉塞例で生じたSappey's vein 還流域の偽病変	368	門脈瘤	366
左傍十二指腸ヘルニア	415	遊走脾捻転	406
静脈管開存	365	輪状膵	386

【図】

Winslow孔ヘルニア	414	後区域胆管の北回り(A)と南回り(B)	378
右葉前区域腹背分類と左右対称性	378	左傍十二指腸窩	415
肝外胆管の区分	375	膵管の形状異型	394
肝側肝門部辺縁領域胆管合流形態と頻度(尾側より観察)	377	膵胆管系の形成	358
肝内胆管の発生	375	胎生5週における肝, 胆嚢・胆嚢管, 膵の原基配置	357
肝門部領域胆管合流形態	376	胆嚢肝管(異所性肝管), 副交通胆管, 重複胆管	379
肝門部領域胆管の区分	376	胆嚢の形状異型	381
肝の発達と肝周囲間膜の形成	357	網嚢と脾の形成(横断図)	359

【囲み記事】

ductal plate malformation.....	374	脾摘出後重症感染症 (overwhelming postsplenectomy infection : OPSI)	405
subvesical ductとLuschka管.....	380	門脈分岐形態と胆管合流形態との関係	376
前腹側区域と前背側区域	378		
内臓錯位症候群 (heterotaxy syndrome)	403		

月刊
「画像診断」
論文電子版の
ご案内

「画像診断」の論文単位の電子版 (PDF) を、
電子書籍販売サイトにてご購入いただけます!!

■ご購入方法 (①②いずれかの方法より電子書籍販売サイトへ移動)

①「画像診断」ホームページ内バックナンバーの該当月号より、
各電子書籍販売サイトへ移動してご購入

「画像診断」ホームページ
<http://gakken-mesh.jp/journal/gazo/>



▼ 本号の記事の電子版を購入する



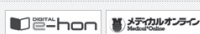

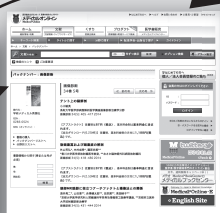

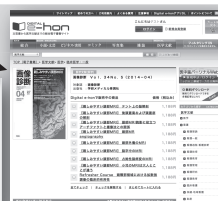

※ご利用にあたっては、
各社の利用規約をご参照
下さい。

②直接、各社の電子書籍販売サイト
へ行き、検索にてご購入

Digital e-hon (トーハン)
<http://www.de-hon.ne.jp/digital/>
Medical Online (メテオ)
<http://mol.medicalonline.jp>

- * 雑誌発刊から3か月後以降より販売
しています。(2011年8月~)
- * 特集、Refresher Courseのうち、
電子化許諾の得られた論文のみ販売
しています。
- * 各社の電子書籍販売サイトにて会員
登録が必要となります。

学研メディカル秀潤社