訂正とお詫び

「画像診断」2025年6月号 (Vol.45 No.7), 7月号 (Vol.45 No.8) において、記載に誤りがありました。読者の皆様に謹んでお詫び申し上げますとともに、以下のように訂正いたします。

訂正箇所① 2025年6月号 (Vol.45 No.7) 「直腸癌外科治療：画像診断による precision surgery」
p. 650 図5-B 側方リンパ節郭清 (LLND) に必要な解剖



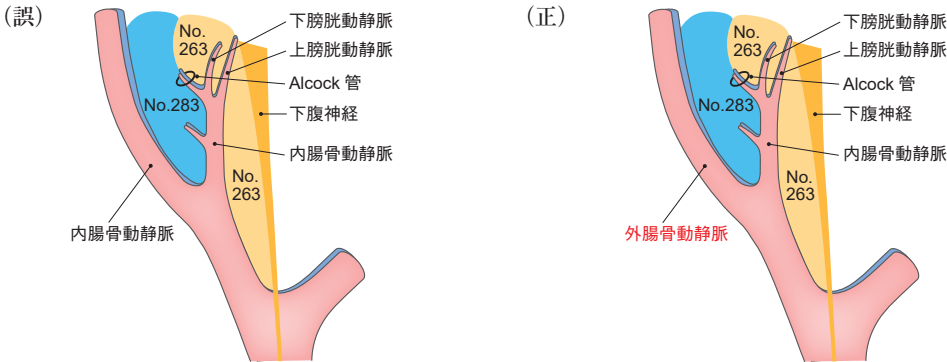

訂正箇所② 2025年6月号 (Vol.45 No.7) 「ここが知りたい！」 p. 707 図2 図説明

(誤) 図2 70歳台、女性 陳旧性結核性胸膜炎後 連続的な胸膜肥厚を一領域のみに認める (→).
(正) 図2 70歳台、女性 陳旧性結核性胸膜炎後 連続的な胸膜肥厚を認める (→).

訂正箇所③ 2025年7月号 (Vol.45 No.8) 6章-2「若年者に発生した前縦隔腫瘍」
p. 803 表 縦隔腫瘍の鑑別に有用な血液マーカー

抗 MuSK 抗体は胸腺腫との関連が非常に稀であり、記載したことにより読者の皆様に誤解を与える恐れがあると判断し、当該項目を削除いたします。

腫瘍マーカーなどの血液所見	推定される縦隔腫瘍
AFP, β -hCG	胚細胞性腫瘍
抗アセチルコリンレセプター抗体 (抗AChR抗体)	胸腺腫
抗筋特異的チロシンキナーゼ抗体 (抗MuSK抗体)	胸腺腫
sIL-2R, LDH	悪性リンパ腫

AChR : acetylcholine receptor, AFP : α -fetoprotein, β -hCG : β -human chorionic gonadotropin, LDH : lactate dehydrogenase, MuSK : muscle-specific receptor tyrosine kinase, sIL-2R : soluble interleukin-2 receptor

腫瘍マーカーなどの血液所見	推定される縦隔腫瘍
AFP, β -hCG	胚細胞性腫瘍
抗アセチルコリンレセプター抗体 (抗AChR抗体)	胸腺腫
sIL-2R, LDH	悪性リンパ腫

AChR : acetylcholine receptor, AFP : α -fetoprotein, β -hCG : β -human chorionic gonadotropin, LDH : lactate dehydrogenase, sIL-2R : soluble interleukin-2 receptor

2025年7月
株式会社Gakken メディカル事業部