

本号の写真・図・囲み記事一覧

【写真】

anomalous insertion of the medial meniscus	1429
dual energy CTで撮影された慢性血栓性肺高血圧症 (CTEPH)	1385
DVT	1406, 1407
early CT sign	1356
G-CSF製剤による骨髄への反応性集積	1423
groove膵癌 (groove pancreatic carcinoma)	1416
ICI関連心筋炎	1342, 1343
MCAのアテローム血栓性脳梗塞のプラークイメージング	1362
meniscal flounce	1429
meniscal ossicle	1433
meniscocapsular junction	1434
NETs形成	1347
PAES Type II	1404
PAES Type III	1404
parrot beak tear	1432
PMF損傷	1435, 1436
ramp lesion	1435
SMA解離	1398
SMA血栓症	1396, 1397
SMA塞栓症	1393, 1394, 1395
SMV塞栓症	1399
Wrisberg型円板状半月板	1429
アテローム血栓性脳梗塞	1358
医原性の腸間膜静脈血栓症	1399
外膜嚢腫	1405
完全型円板状半月板	1429
感染性心内膜炎 (IE) による心原性脳梗塞、仮性動脈瘤、くも膜下出血	1366
急性期脳梗塞のMRI	1357
急性肺血栓塞栓症	1380, 1384
急性肺塞栓症と慢性肺塞栓症の画像所見の違い	1384
胸部領域にみられるPETならではのFDG集積を示す症例	1422
胸膜癒着後の集積	1424
血管炎のプラークイメージング	1363
血栓性静脈炎	1407
高度の破裂像を呈した成人型顆粒膜細胞腫	1419, 1420
広範型 (または high risk) 肺血栓塞栓症 (PE)	1349

左室内血栓を伴った拡張型心筋症	1350
子宮頸癌に放射線化学療法を施行した症例	1424
子宮体癌：明らかなリンパ節転移や遠隔転移なし	1425
子宮内膜症関連卵巣腫瘍 (明細胞癌＋漿液粘液性境界悪性腫瘍)	1411
静脈性血管瘤	1407
静脈洞血栓症	1374
腎細胞癌 (淡明細胞癌, clear cell carcinoma) の骨転移	1426
深部脳静脈血栓症	1376
脳静脈の正常像	1372
正常のpopliteomeniscal fascicle (PMF)	1435
仙骨不全骨折へのFDG集積を呈する症例	1423
浅大腿動脈血栓症	1402
仙腸関節炎へFDG集積を呈する症例	1423
腸骨静脈圧迫症候群	1408
動脈性脳空気塞栓症	1368
内頸動脈におけるプラークイメージング	1361
内頸動脈に生じたアテローム血栓性脳梗塞	1361
内側半月板後角断裂	1434
内側半月板中節の縦断裂	1431
内側半月板の水平断裂	1430
内側半月板のバケツ柄断裂	1431
内側半月板の放射状断裂	1431
脳梗塞超急性期のMRAおよびDSAにおけるMCA途絶所見	1357
脳脂肪塞栓症	1369
肺腫瘍血栓性微小血管症 (PTTM)	1388
肺動脈血管内膜肉腫	1387
半月板全域の信号上昇	1432
半月板脱出	1433
非細菌性血栓性心内膜炎 (NBTE) によるTrousseau症候群	1348
皮質静脈血栓症による静脈梗塞	1375
分枝粥腫型梗塞	1359
分水嶺梗塞	1359
慢性血栓性肺高血圧症 (CTEPH)	1382, 1384, 1385
慢性血栓性肺高血圧症 (CTEPH) の造影CT所見	1383

【図】

Alberta Stroke Program Early CT Score (ASPECTS)	1356
急性肺血栓塞栓症と慢性肺血栓塞栓症の分布、形態の 模式図	1383
粥状硬化のモデル	1360
静脈還流支配域シエーマ	1373

腸間膜血管解剖のシエーマ	1392
内側と外側の半月板	1428
脳動脈支配領域	1356
半月板を構成する主要線維	1428
不安定プラーク破裂による血栓成分とびらんプラーク による血栓成分	1351

【囲み記事】

CTEPHの画像診断	1385
Riolan's arcade (Riolan弓)	1392
ピットフォール：静脈血栓の偽陽性	1377

MRVは非造影でよい？ 造影するべき？ CTVは撮像 するべき？	1377
---	------

基本中の基本, 忘れていませんか？

胸部単純X線写真の読影を総復習！

画像診断 増刊号 (Vol.43 No.4)

胸部X線診断 再入門

— 症例から学ぶ読影法 —

編著 芦澤和人 (長崎大学大学院医歯薬学総合研究科 臨床腫瘍学)
楠本昌彦 (国立がん研究センター中央病院 放射線診断科)

- 定価：6,490 円 (10%税込) ● B5 判 ● 208 ページ
- ISBN978-4-05-520004-2

好評
発売中



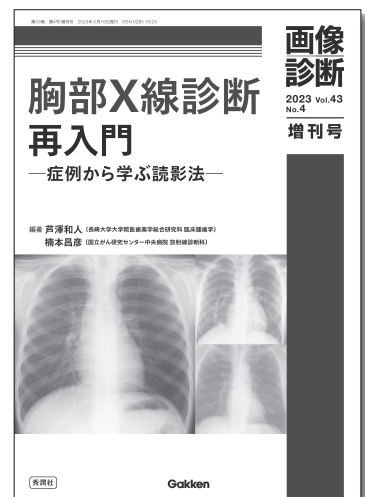

株式会社Gakken メディカル出版事業部

〒141-8416 東京都品川区西五反田 2-11-8 TEL：03-6431-1234 FAX：03-6431-1790