

本号の写真・図・囲み記事一覧

【写真】

astrocytoma, IDH-mutant, CNS WHO grade 4 (<i>CDKN2A/B</i> ホモ欠失)	976
<i>CIC</i> -rearranged sarcoma	1028, 1031
CNS neuroblastoma, <i>FOXR2</i> -activated	1020
CNS tumor with <i>BCOR</i> internal tandem duplication	1022
COVID-19 関連心筋炎	970, 971
cribriform neuroepithelial tumor (CRINET)	1018
desmoplastic myxoid tumor of the pineal region, <i>SMARCB1</i> -mutant (DMT <i>SMARCB1</i> -mutant)	1024
diffuse astrocytoma, <i>MYB</i> -altered	980
diffuse glioneuronal tumor with oligodendroglioma- like features and nuclear clusters (DGONC; provisional type)	1001, 1002
diffuse hemispheric glioma, H3 G34-mutant	988, 989, 990, 1021
diffuse low-grade glioma, MAPK pathway-altered	986
diffuse pediatric-type high-grade glioma, H3-wildtype and IDH-wildtype, NOS	994
embryonal tumor with multilayered rosettes	992
glioblastoma, IDH-wildtype, CNS WHO grade 4 (+7/-10, <i>TERT</i> プロモータ変異あり)	977
high-grade astrocytoma with piloid features	998
infant-type hemispheric glioma (<i>STRN-NTRK2</i> fusion positive)	996, 997
intracranial mesenchymal tumor, FET::CREB fusion- positive (EWSR1::ATF1 fusion-positive)	1026
intracranial myxoid mesenchymal tumor with EWSR1-CREM gene fusion	1027
Labbé 静脈血栓による静脈性浮腫および出血 (venous edema and hemorrhage due to Labbé venous thrombus)	1047, 1048, 1049

multinodular and vacuolating neuronal tumor (MVNT)	1005, 1007
MV-PLUS	1006
myxoid glioneuronal tumor (MGNT)	1003
pituitary blastoma	1032
polymorphous low-grade neuroepithelial tumour of the young (PLNTY)	982, 983, 984
posterior fossa group A (PFA) ependymoma	1012
posterior fossa group B (PFB) ependymoma	1013
primary intracranial sarcoma, <i>DICER1</i> -mutant	1030
spinal ependymoma, <i>MYCN</i> -amplified (SP-EPN- <i>MYCN</i>)	1016
subependymal giant cell astrocytoma (SEGA)	1011
supratentorial ependymoma, <i>YAP1</i> fusion-positive (ST-EPN- <i>YAP1</i>)	1009, 1010
弛緩部型中耳真珠腫	1045, 1046
神経節膠腫	985
髄芽腫 (<i>SHH</i> -activated, <i>TP53</i> -wildtype)	1017
穿刺画像の実症例① 子宮頸癌 FIGO IV A (膀胱浸潤)	1061
穿刺画像の実症例② 子宮頸癌 FIGO III B. 子宮体部浸潤 著明な例	1061
穿刺画像の実症例③ 巨大後腹膜脂肪肉腫	1062
穿刺画像の実症例④ 腔癌 + 骨盤リンパ節転移	1062
治療効果の実症例① 子宮頸癌 FIGO III B	1062
治療効果の実症例② 子宮頸部粘液腺癌術後再発	1062
定型カルチノイド	1037
肺脂肪塞栓症	1052, 1053, 1054
紡錘形細胞脂肪腫 (spindle cell lipoma)	1040, 1041

【図】

MVNT のシェーマ	1007
2次元治療計画と画像誘導小線源治療	1061
小線源治療の方法	1058

成人型 (一部小児型) の diffuse glioma の診断 フローチャート	977
線量率の違いによる管理の特徴と照射範囲・治療計画の 特徴	1060

【囲み記事】

ependymoma (上衣腫) : WHO 脳腫瘍分類 第4版 (2016) から第5版 (2021) の変遷	1014	アブスコパル効果 (abscopal effect)	1063
LEATs	983	外部照射にて用いられるX線のエネルギー	1058
PDGFRA	1004	発明家 アレクサンダー・グラハム・ベル	1059
provisional type (暫定的な分類)	1002	ヒストン蛋白質	989
T2/FLAIR mismatch sign	987	分子遺伝学的所見は調べないとまずいのか?	976
TRK 阻害薬	997	臨床や研究への影響は?	978

偶然みつけた所見にどう対応する?

画像診断 増刊号 (Vol.42 No.11)

画像でみかける 偶発的所見の マネジメント 2022 —あなたならどう書く?

【編著】陣崎雅弘 (慶應義塾大学医学部放射線科学 [診断])
画像診断実行編集委員会

●定価: 5,940 円 (10%税込) ●B5 判 ●236 ページ
●ISBN978-4-7809-0455-0

好評
発売中



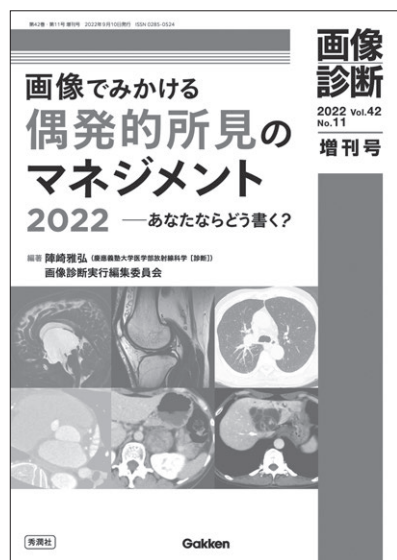

株式会社Gakken メディカル出版事業部

〒141-8416 東京都品川区西五反田 2-11-8 TEL: 03-6431-1234 FAX: 03-6431-1790