

画像でみかける 偶発的所見の マネジメント 2022

—あなたならどう書く？

序文 (陣崎雅弘, 画像診断実行編集委員会)	A3
------------------------	----

1 章 頭 部 (章編者: 青木茂樹, 森 壘)



両側淡蒼球の T1 強調像高信号 (小路田泰之, 神田知紀, 松尾秀俊)	A12
側頭葉萎縮 (徳丸阿耶)	A14
NOTE ①前頭側頭葉変性症と前頭側頭型認知症 / ② PART	A16
小脳萎縮 (小児) (中井雄大)	A18
小脳萎縮 (成人) (中田安浩)	A20
脳室拡大 (佐藤志帆)	A22
血管周囲腔拡大 (木下俊文)	A24
髄膜腫 (渡邊嘉之)	A28
聴神経鞘腫 (藤田晃史, 小屋敷洋平, 山本彩季, 本多正徳)	A30
下垂体腺腫 (森 壘)	A32
トルコ鞍部嚢胞性病変 (森 壘)	A34
くも膜嚢胞 (中井義知, 赤澤健太郎, 山田 恵)	A36
脈絡叢嚢胞 (小池将隆, 赤澤健太郎, 山田 恵)	A38
low-grade glioma (増本智彦)	A40
脳動脈瘤 (藤原広和)	A42
脳静脈血栓症 (小口和浩)	A44

2章 頸部 (章編者：陣崎雅弘)



- 非特異的リンパ節腫大 (加藤博基, 川口真矢, 安藤知広, 松尾政之) A46
- 甲状腺腫瘍 (齋藤尚子) A48

3章 胸部 (章編者：[呼吸器] 楠本昌彦, [心臓] 宇都宮大輔)



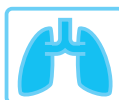

(1) 呼吸器

- すりガラス影を含む小結節 (丸山雄一郎) A52
- 充実型小結節 (賀門克典, 佐藤嘉尚) A54
- 肺の索状影 (森谷浩史) A56
- 気管支壁肥厚, 気管支拡張 (園田明永) A58
- 軽微な間質性陰影 (岩澤多恵) A60
- 未収載 胸膜肥厚 (八木橋国博, 石田 光) A62
- 未収載 胸腺過形成と胸腺腫 (本多 修) A64
- 前縦隔小病変 (秦 明典) A66



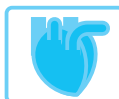

(2) 心臓

- 冠動脈瘤 (尾田済太郎) A68
- 三心房心 (真鍋徳子) A70
- 卵円孔開存 (山本雄太, 城戸輝仁) A72
- 左室肥大 (尾田済太郎) A74
- 膜様部心室中隔瘤 (宇都宮大輔) A76
- myocardial cleft (尾田済太郎) A78
- 左心耳内の造影欠損域 (加藤真吾) A80
- 心膜腔の液体貯留 (宇都宮大輔) A82
- 心膜嚢胞, 気管支原性嚢胞 (近末智雅, 山崎哲生, 佐土原順子, 藤本公則) A84
- 心筋脂肪沈着：正常範囲, OMI, 心筋症, 腫瘍の鑑別 (立神史稔) A86

4章 腹部 (章編者：陣崎雅弘, 松木 充)



(1) 肝臓

- 肝臓の変形 (諸岡遼子, 伊東克能) A90
- 肝臓の形成異常 (市川珠紀) A92

脂肪肝 (佐藤赤彦, 岡田真広, 小川真広, 富田謙吾)	A94
肝の嚢胞性病変 (山口 尊, 祖父江慶太郎)	A96
肝内胆管拡張 (小坂一斗)	A98
NOTE B3 根部の欠損	A99
総胆管拡張 (山田 哲)	A100
肝臓のびまん性高吸収域 (諸岡遼子, 伊東克能)	A102



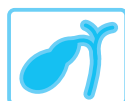

(2) 胆嚢

浮腫性壁肥厚 (市川新太郎, 五島 聡)	A104
限局性壁肥厚 (染矢祐子, 磯田裕義, 中本裕士)	A106
胆嚢ポリープ (浅山良樹, 高司 亮)	A108



(3) 膵

膵管内乳頭腫瘍 (浅山良樹, 高司 亮)	A110
膵小石灰化 (浅山良樹, 高司 亮)	A112



(4) 脾臓

脾臓の嚢胞性病変 (亀田有紗, 丸上永晃, 田中利洋)	A114
脾腫瘍 (松本俊亮, 陣崎雅弘)	A116



(5) 泌尿器

副腎腺腫 (鎌田裕基, 小黒草太)	A118
NOTE ACR ガイドランスの washout の基準	A119
嚢胞性小腎腫瘍 (秋田大宇, 陣崎雅弘)	A120
充実性小腎腫瘍 (秋田大宇, 陣崎雅弘)	A122
腎周囲の毛羽立ち (中本 篤, 大西裕満, 坪山尚寛, 富山憲幸)	A124
後天性腎嚢胞 (有田祐起, 秋田大宇, 長坂美咲, 陣崎雅弘)	A126
腎動脈狭窄 (田中良一)	A128
前立腺の拡散強調像高信号の結節 (江戸博美, 新本 弘)	A131



(6) 婦人科

未収載

子宮内膜肥厚 (木口佳代, 木戸 晶)	A134
子宮頸部の嚢胞性病変 (布澤悠磨, 麻谷美奈, 石川浩志)	A136
子宮変性筋腫と平滑筋肉腫 (山田幸美, 高畑暁子)	A139
未収載 卵巣単純嚢胞 (木口佳代, 木戸 晶)	A142

チョコレート嚢胞とその他の血性嚢胞性病変（布澤悠磨，麻谷美奈，石川浩志）	A144
骨盤静脈叢の拡張（山田幸美，高畑暁子，蘆田 浩，藤井佳美）	A147

5章 骨軟部（章編者：野崎太希）



限局性骨髄信号異常（橘川 薫）	A153
限局性骨硬化（長田周治，西村 浩，倉田精二，安陪等思）	A156
限局性溶骨性病変（奥田実穂）	A158
脂肪を含む腫瘍（塚本 純，保月愛里，青木隆敏）	A160
皮下の嚢胞性病変（塚本 純，保月愛里，青木隆敏）	A162
石灰化病変（軟部組織）（福庭栄治）	A164
関節水腫（佐藤崇翔，野崎太希）	A166
脊椎血管腫（稲岡 努）	A168
脊椎癒合（高尾正一郎，榎本英明）	A170
脂肪性腫瘍（松本俊亮，陣崎雅弘）	A172
線維性骨異形成（藤本 肇）	A174
嚢胞性骨腫瘍（常陸 真）	A176
膝の骨端骨化不整（志賀久恵，木下雄介，竹下祐平，林 真弘）	A178
膝蓋骨の分離（小橋由紋子）	A180
内軟骨腫と骨軟骨腫（高尾正一郎，榎本英明）	A182

6章 大・中血管（章編者：宇都宮大輔）



大動脈弁石灰化：大動脈弁狭窄（木藤雅文）	A186
大動脈二尖弁と大動脈拡大（基部～弓部）（宇都宮大輔）	A188
Valsalva 洞の拡大（益田淳朗，大田英揮）	A190
限局性大動脈解離（塚田実郎）	A192
NOTE 間違いやすい用語解説	A193
腕頭動脈瘤（田所導子）	A194
shaggy aorta（宇都宮大輔）	A196
左上大静脈遺残（田所導子）	A198
異所性鎖骨下動脈と Kommerell 憩室（益田淳朗，大田英揮）	A200

大動脈拡張（大田英揮）	A202
内臓動脈瘤（大田英揮）	A204

7章 核医学（章編者：立石宇貴秀）



骨シンチグラフィにおける偶発的所見（田浦新一）	A206
FDG-PET：脳－頭頂葉の集積低下（横山幸太）	A208
FDG-PET：脊髄（横山幸太）	A210
FDG-PET：頭頸部－耳下腺腫瘍の集積（横山幸太）	A212
FDG-PET：胸部（大島拓美）	A214
FDG-PET：腹部・骨盤（木村浩一朗）	A217
FDG-PET：四肢・血管（土屋純一）	A220

8章 全身（章編者：陣崎雅弘）



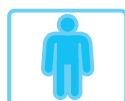

神経鞘腫（小山 貴）	A222
神経節神経腫（熊澤高雄，小山 貴）	A224
INDEX	A226