

特集

直腸癌局所再発に挑む 最新の治療戦略と手術手技

総論

- 直腸癌局所再発の疫学.....塚田祐一郎・他 504
- 直腸癌局所再発の画像診断.....桑原宏文 511
- 局所再発直腸癌の治療方針
- 臓器温存手術や遠隔転移併存症例の手術適応も含めて.....村田悠記・他 514
- 直腸癌局所再発に対する薬物療法.....西村 在・他 520
- 直腸癌局所再発に対する重粒子線治療.....瀧山博年・他 524
- 直腸癌術後局所再発に対する陽子線治療.....村上昌雄 530
- 直腸癌局所再発に対する緩和医療.....蓮尾英明 537

手術各論

- 開腹骨盤内臓全摘術.....日野仁嗣・他 541
- 腹腔鏡下骨盤内臓全摘術 ▶動画.....木村 慶・他 547
- taTME の手技を用いた骨盤内臓全摘術 ▶動画.....野中 隆・他 556
- ロボット支援下骨盤内臓全摘術 ▶動画.....岩田乃理子・他 565
- 仙骨合併切除を伴う骨盤内臓全摘術.....山田一隆・他 572
- 側方リンパ節再発に対する側方郭清.....須藤 剛・他 579
- 重粒子線治療後の予防的小腸切除術.....松山貴俊 587

■病院めぐり

公益財団法人慈愛会今村総合病院外科.....帆北修一・他 590

■FOCUS

外科医が知っておきたい在宅医療.....間嶋 崇 591

■How to start up 縦隔鏡下食道亜全摘（第5回）

上縦隔腹側 2

左反回神経周囲の小血管，神経小枝の処理.....森 和彦・他 595

■手術器具・手術材料—私のこだわり ⑤

鏡視下手術用縫合器具（エンドクロース）の応用.....藤井正一 602

■臨床報告

急性虫垂炎に合併した上腸間膜静脈血栓症の1例.....勝谷亮太郎・他 607

4年間の経過観察後に切除した盲腸炎症性偽腫瘍の1例.....野々垣 彰・他 612

腹腔鏡下に整復手術を行ったISR術後の再建腸管脱の1例.....小泉範明・他 617

●書評

辻本哲郎（著）

これで解決！ みんなの臨床研究・論文作成.....家 研也 510

下瀬川 徹，渡辺 守（監修）

木下芳一，金子周一，樫田博史，他（編）

専門医のための消化器病学 第3版.....寺野 彰 536

●投稿規定.....621

●バックナンバー.....624

●次号予告.....625

●あとがき.....626

■動画配信のお知らせ

本号掲載論文中，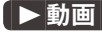 マークのある図では，関連する動画が見られます。掲載図の頁下にあるQRコード（二次元バーコード）をスマートフォンなどで読み取っていただくか，パソコンなどに直接URLを入力してご覧ください。なお，動画閲覧の際は以下の注意点を必ずお読みください。

〔ご注意〕

- ・スマートフォンやタブレット端末などで動画を再生する場合，ご自身の携帯電話会社との契約に基づき発生するパケット通信料はご自身のご負担となります。パケット定額サービスなどに加入されていない場合，多額のパケット通信料が請求されるおそれがありますのでご注意ください。
- ・フィーチャーフォンには対応しておりません。何卒ご了承ください。
- ・動画の公開期間は2025年5月末までです。