

特集

縦隔を覗き、さらにくり抜く これからの食道・胃外科手術

総論

「食道胃接合部癌手術」および「非胸腔アプローチによる
食道癌手術」の現状.....瀬戸泰之・他 526

食道胃接合部癌に対する手術

食道胃接合部癌の手術に必要な局所解剖
下縦隔へのランドマークとしての心臓下包.....倉橋康典・他 531

食道胃接合部癌に対するリンパ節郭清範囲.....竹内裕也・他 536

食道胃接合部癌に対する開腹・経裂孔手術.....小関佑介・他 541

食道胃接合部癌・食道腺癌に対する開胸・開腹手術
右開胸開腹連続切開の意義.....小池聖彦・他 548

食道胃接合部癌に対する腹腔鏡下手術の導入《入門編》
.....木下敬弘・他 554

ここまでできる 進行食道胃接合部癌の腹腔鏡下手術.....瀧口修司・他 560

食道胃接合部癌に対する集学的治療の将来展望
国内外のエビデンスより.....山田貴允・他 566

非胸腔アプローチによる食道癌手術

非胸腔アプローチによる縦隔解剖の詳細.....森 和彦・他 572

縦隔アプローチによる食道癌手術アトラス.....藤原 斉・他 582

新規手術手技の導入に際しての注意事項
非胸腔アプローチを開始するにあたって.....柴田智隆・他 594

■ FOCUS

H. pylori 陰性時代の胃癌の動向と外科……………木南伸一・他 598

■ Reduced Port Surgery—制限克服のための達人からの提言・5

総論 RPS におけるトレーニング法・縫合技術【動画付き】……………山口高史・他 604

■ 病院めぐり

筑波メディカルセンター病院 消化器外科……………稲川 智 611

■ 急性腹症・腹部外傷に強くなる・2

急性虫垂炎……………都築行広 612

■ 英文論文を書いてみよう！—なかなか書けない外科医のための集中講義・5

査読者の立場から……………杉山政則 621

■ 臨床報告

腹壁癒痕ヘルニアを契機に診断され修復術後に改善した特発性気腹症の

1 例……………佐原稚基・他 627

慢性骨髄性白血病に合併した小腸間膜原発デスマイド腫瘍の穿孔により

急性汎発性腹膜炎を発症した 1 例……………太田尚宏・他 632

多発胃粘膜下腫瘍に対して 2 種類のアプローチを組み合わせ単孔式

腹腔鏡手術を施行した 3 例……………谷田 孝・他 636

● 1200 字通信・117

face-to-face……………板野 聡 540

● ひとやすみ・163

活躍する女性外科医……………中川国利 546

● 昨日の患者

4 度目の生還……………中川国利 603

● 書評

加納宣康（監）・本多通孝（編）

外科専門医受験のための演習問題と解説 第 2 集……………天野 篤 593

● お知らせ

公益財団法人 かなえ医薬振興財団

平成 30 年度研究助成金募集要項……………610

● 投稿規定……………643

● バックナンバー……………646

● 次号予告……………647

● あとがき……………648

■ 動画配信のお知らせ

本号特集論文中、 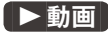 マークのある図では、関連する動画が見られます。掲載図の頁下にある QR コード（二次元バーコード）をスマートフォンなどで読み取っていただくか、パソコンなどに直接 URL を入力してご覧ください。なお、動画閲覧の際は以下の注意点を必ずお読みください。

【ご注意】

- ・携帯電話やスマートフォンなどで動画を再生する場合、ご自身の携帯電話会社との契約に基づき発生するパケット通信料はご自身のご負担となります。パケット定額サービスなどに加入されていない場合、多額のパケット通信料が請求されるおそれがありますのでご注意ください。
- ・動画は Flash (FLV) 形式での提供となります。ご使用のパソコンやデバイスで再生できない場合は、Adobe Flash Player のバージョンが最新になっているか、またご使用のブラウザで Flash Player が有効になっているかをご確認ください。
- ・フィーチャーフォンをご使用の場合、対応していない機種もございますのでご了承ください。
- ・動画の公開期間は 2021 年 5 月末までです。