「ちょいあて」で、こんなにわかる！



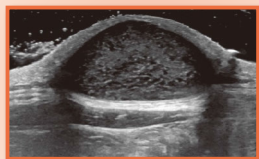

表皮嚢腫 (p.1978)

体表



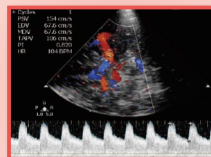

脳血管攣縮 (p.1949)

頭部



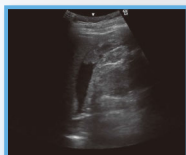

腹腔内出血 (p.1989)

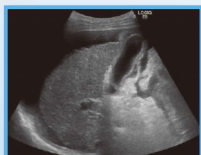

肝不全 (p.1995)



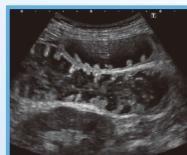

腸閉塞 (p.2004)

腹部



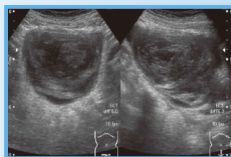

膀胱タンポナーデ (p.2011)



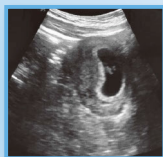

胎嚢の確認 (p.2019)



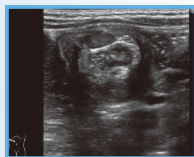

腸重積症 (p.2024)



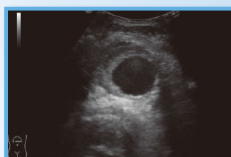

腹部大動脈瘤 (p.2047)

腰部・臀部



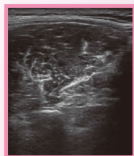

腰痛 (p.2058)



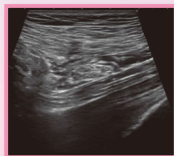

坐骨神経へのhydrorelease (p.2090)



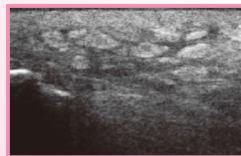

痔瘡 (p.1984)



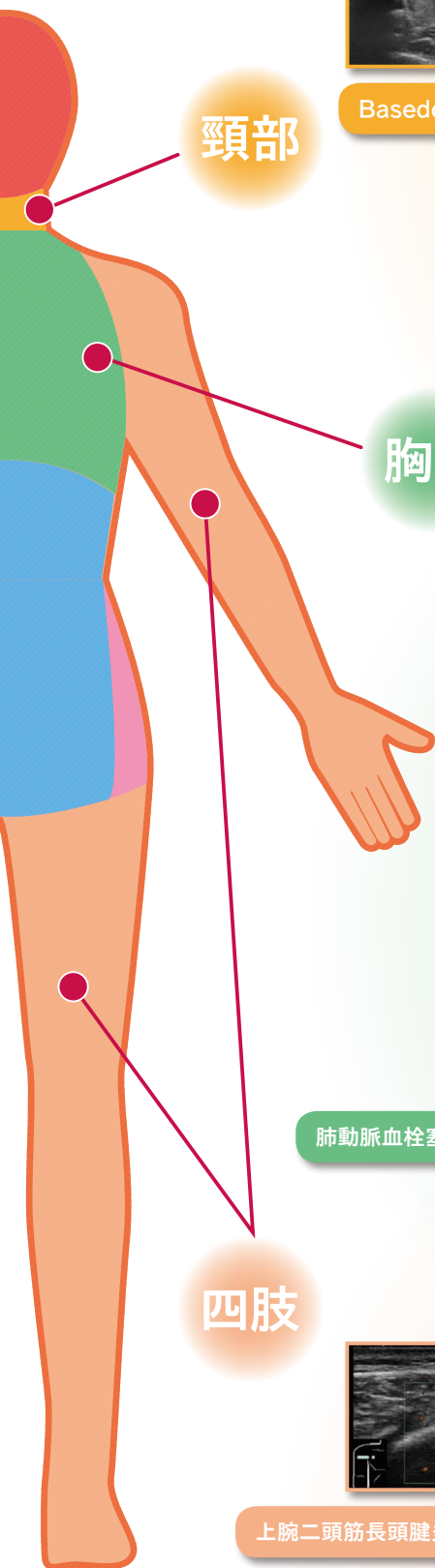

頸部



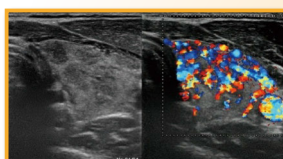

Basedow病 (p.1970)



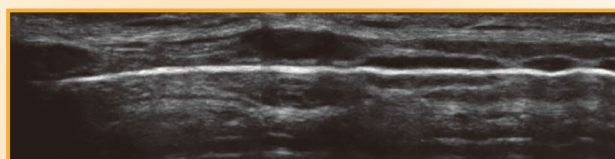

気道確保の確認 (p.1920)



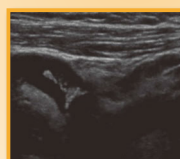

可動性プラーク (p.2030)

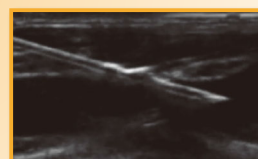

内頸静脈穿刺 (p.2074)

胸部



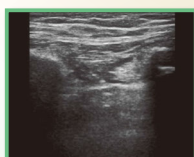

気胸 (p.1925)



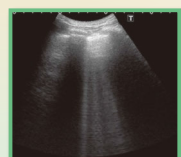

肺炎 / 肺水腫 (p.1932)



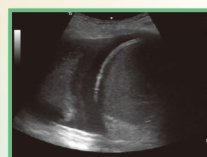

胸水 (p.1937)



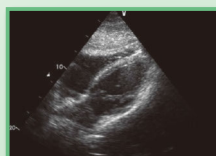

心収縮能の評価 (p.1944)



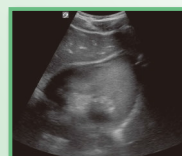

心タンポナーデ (p.1956)



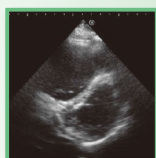

肺動脈血栓塞栓症 (p.1963)



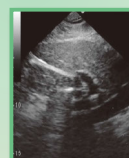

下大静脈径の計測 (p.2041)

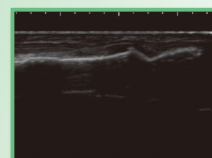

肋骨骨折 (p.2053)

四肢



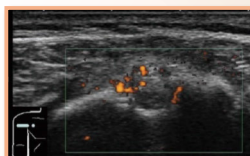

上腕二頭筋長頭腱炎 (p.2067)



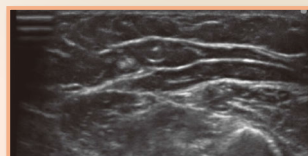

末梢血管穿刺 (p.2082)



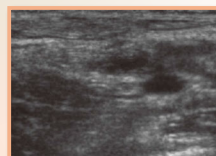

深部静脈血栓症 (p.2036)